Caso clínico

- Mujer de 86 años, hipertensa tratada con irbesartan
- Un episodio de síncope luego de comer, sentada en la mesa jugando a las barajas con amigas
- Recuperación rápida.



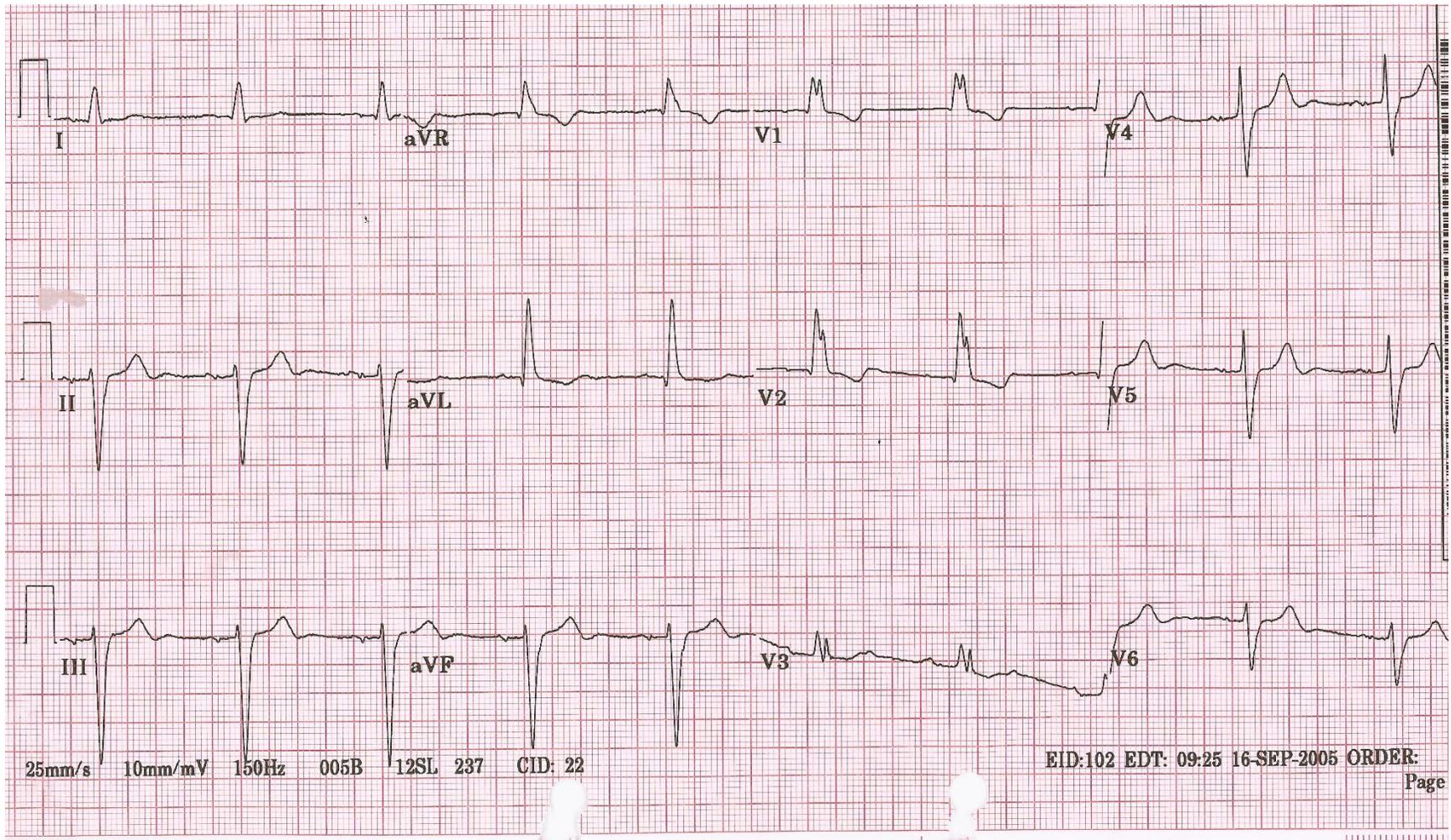

Admision hospitalaria, clínica médica

- Laboratorio normal
- RMN normal
- Monitor no hay arritmias
- Consulta con cardiología
- Ecocardiograma: HVI leve, FE 60%
- Prueba nuclear (adenosina): no isquemia

Evaluación electrofisiológica

- MSC: normal
- Tilt test normal basal y con isoproterenol
- EEF: HV 55 ms, 75 ms luego de procainamida, no se inducen arritmias
- Alta médica

Evaluación por consultorio

- Síncope no se repite, reporta mareos infrecuentes
- Holter normal
- Doppler carotídeo: lesiones 60-70%
- La paciente solicita un marcapasos
- Se indica un monitor implantable Reveal

Reveal(R) Plus Model 9526

15:43 09/09/2005

Gain: x8 (+/- 0.2 mV)

Programmer 2090 9809v60

Storage Mode: 3 patient, 5 auto events, 42 min. (c) Medtronic, Inc. 2003

Patient Event 2 of 3 recorded 08/14/2005

Page 4 of 5

2.5 mm/sec, 25.0 mm/mV

▲=Activation point



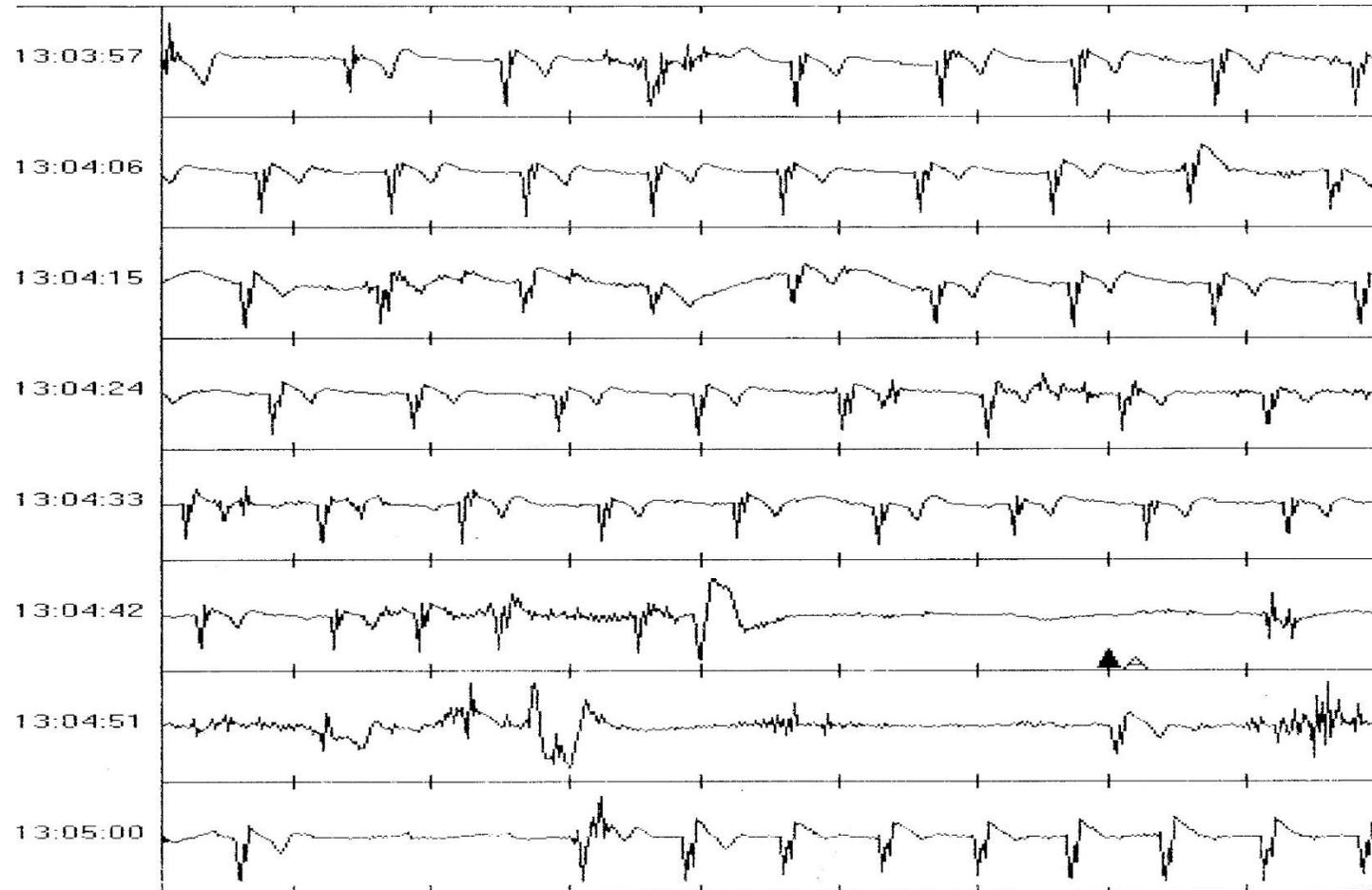

Evolución

- Se remueve el monitor
- Se implanta marcapasos bicameral
- Asintomática