

# Feminina, 50 anos com queixas de tonturas - 2010

Dr. Rui Póvoa

Prezado Andrés

O que vc acha deste caso ?????.

Feminina, 50 anos com queixas de tonturas há 5 meses. Nega síncope.

Nega qualquer outra queixa.

Nega antecedentes

Exame físico normal.

ECG anexo

ECO absolutamente normal



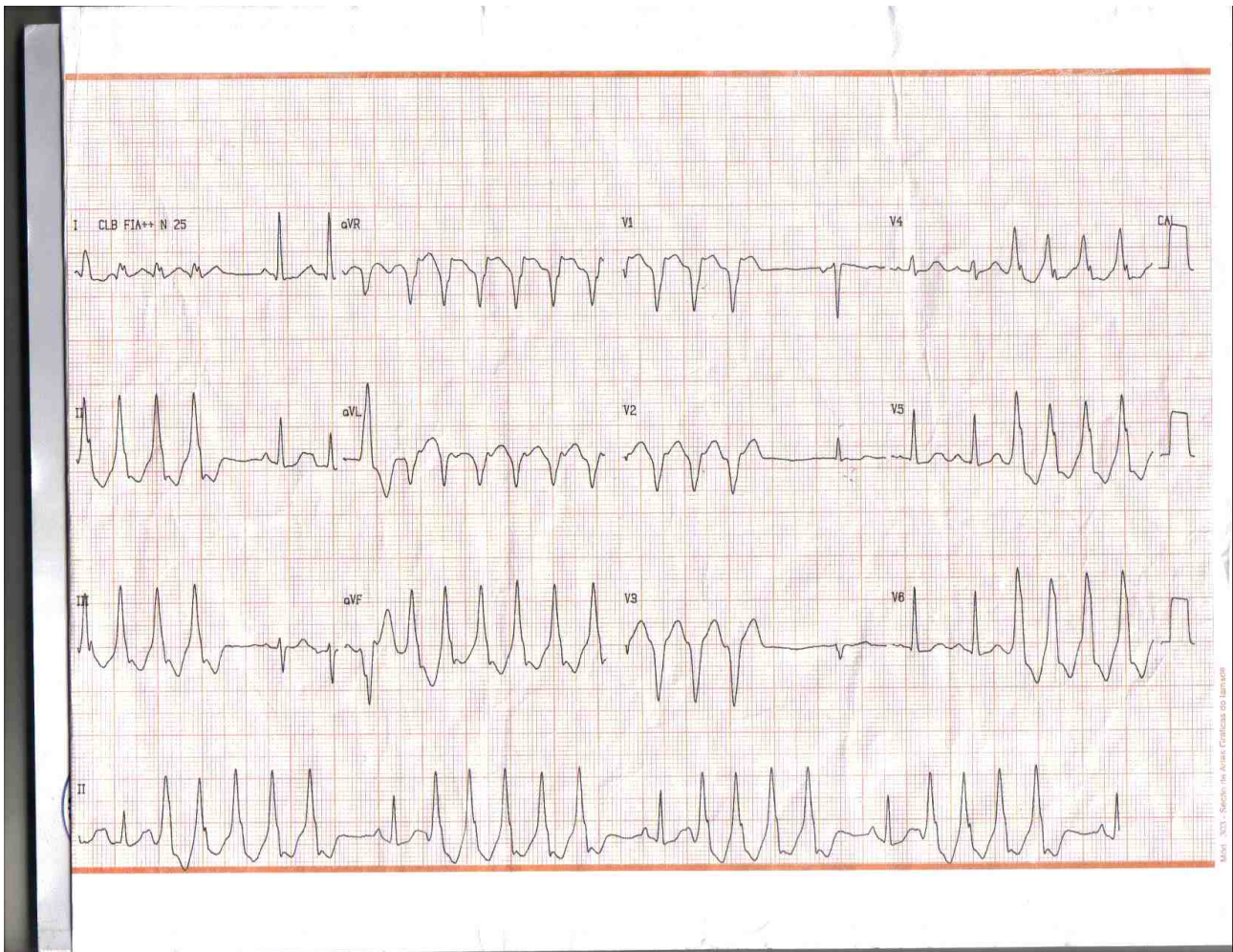

Querido amigo profesor Dr. Edgardo Schapachnik

Yo veo sólo derivaciones de los miembros, sería muy importante ver las precordiales derechas.

Esta arritmia es una taquicardia ventricular repetida no sostenida (repetitive non sustained VT) originándose en el ventrículo derecho más probable en el outflow tract, pero la

primera extrasístole es también del ventrículo derecho pero área paraseptal posterior derecha (tiene el eje muy a la izquierda, pero la TV tiene el eje a la derecha). Esta arritmia puede ocurrir debido a una miocarditis aguda viral del ventrículo derecho, frecuentes en épocas gripales y desaparecen espontáneamente alrededor de 8 semanas si supera la etapa aguda será transitoria, pero si es ventrículo derecho arritmogénico (right ventricular dysplasia), será un problema posiblemente a CDI y después tratamiento antiarrítmico, los complejos son muy anchos y con P retrógrada más de 300 ms (espero que el registro es de 25mm /sec!!!)  
Un fraternal abrazo y espero verlo querido profe en fin de mayo en Bs As

Samuel Sclarovsky

---

Típica taquicardia de tracto de salida de VD.  
Hermoso registro

Querido Samuel  
Nosotros ablacionamos estas taquicardias en menos de una hora.  
Preferimos la ablación al CDI, más efectiva (cura) y menos costosa (\$\$).  
Hacemos 4 por mes, más o menos.

Adrián Baranchuk

---