

Mujer de 84 años sin antecedentes consulta por palpitaciones

Dr. Francisco Mendoza Bedregal

Buenos días estimados colegas y maestros, les envío esta tira de Holter que me pareció interesante, pertenece a una paciente mujer de 84 años que acude a consulta por palpitaciones, sin mayores antecedentes cardiovasculares. Desde ya agradezco sus comentarios.
Saludos

Atte.

Francisco Mendoza



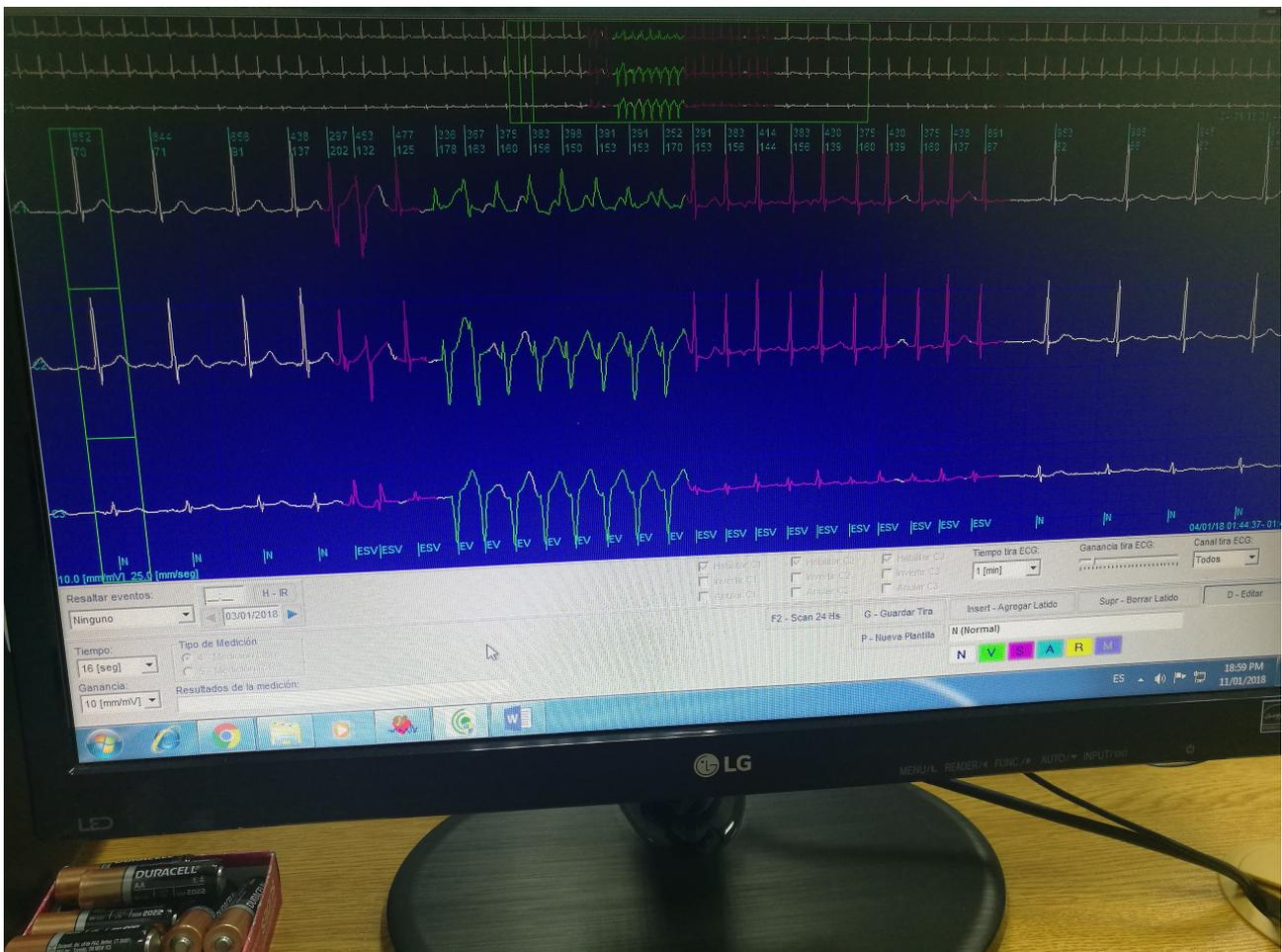

Buenas tardes

Da la impresión que una ESV da lugar a una FA paroxística con latidos de aberrancia de rama izquierda de 8 latidos y luego con conducción normal hasta salir con ritmo sinusal.

Saludos cordiales

Jorge Alberto Antonio Castilla

Coincido con el Dr. Jorge Alberto.

Aparenta una salva o corrida de FA con aberrancia previa a un fenómeno de Ashman/Gouaux (previamente hay varias extrasístoles auriculares de diferente longitud de ciclo que también conduce con cierto grado de aberrancia) luego pierde su linking perdiendo la aberrancia.

Creo que sería muy anecdótico el que una taquicardia supraventricular sea precedida de una ventricular.

Diego Villalba Paredes

Quito - Ecuador

Saludos fraternos

Estimados:

Pensamos desde nuestro servicio la posibilidad de que sea:

- dupla de extrasístoles ventriculares
- TV (8 latidos) no sostenida seguida de
- TSV de 10 latidos también autolimitada. (por lo tanto no vemos la FA)

Estamos en contacto

Gracias

Dr. Fernando Raúl Gutierrez Saravia

Mina Clavero

Córdoba

Argentina