

Varón de 66 años con miocardiopatía hipertrófica - 2012

Lic. Javier García Niebla

Estimados amigos:

Quería saber vuestra opinión de este caso. Se trata de varón de 66 años que acude a urgencias por presentar palpitaciones de 15 minutos de evolución que se iniciaron bruscamente al hacer un ligero esfuerzo (ver electrocardiogramas). El paciente comenta que desde hace un año sufre episodios de palpitaciones de menos de 10 seg. de duración. Como antecedentes, decir que presenta miocardiopatía hipertrófica no obstructiva y una endoprótesis por aneurisma de aorta abdominal.

Un saludo,

Javier García Niebla





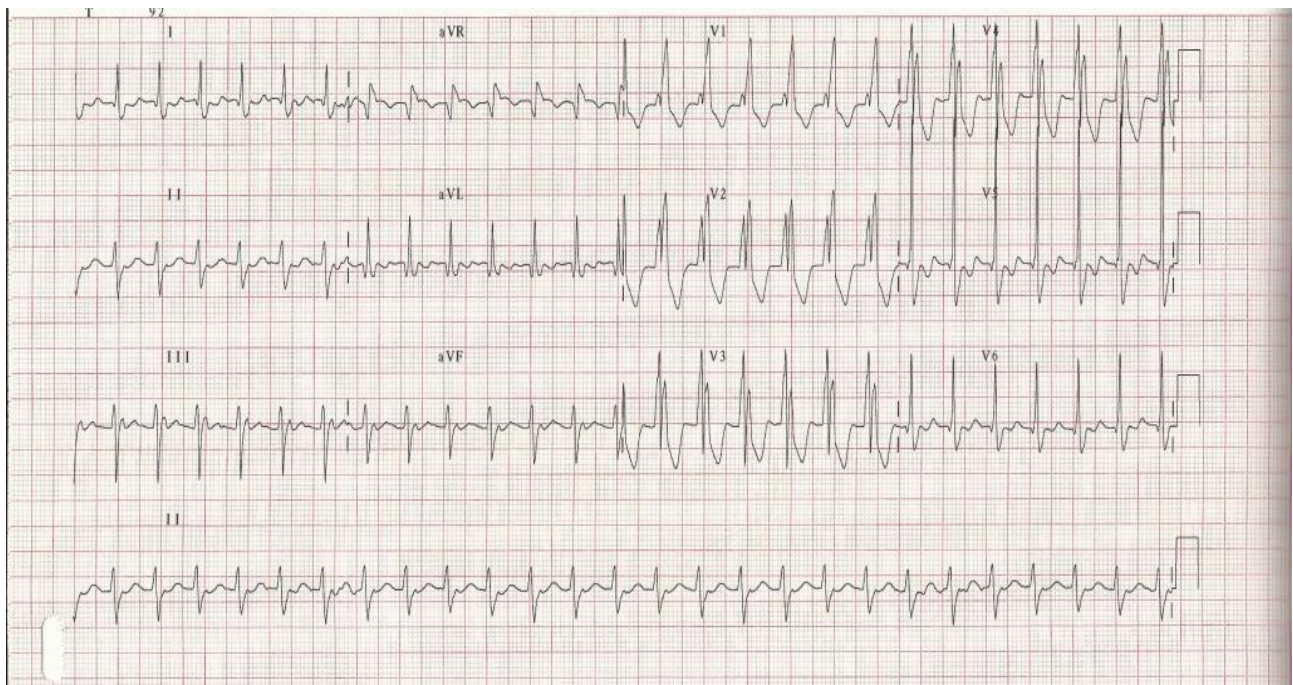

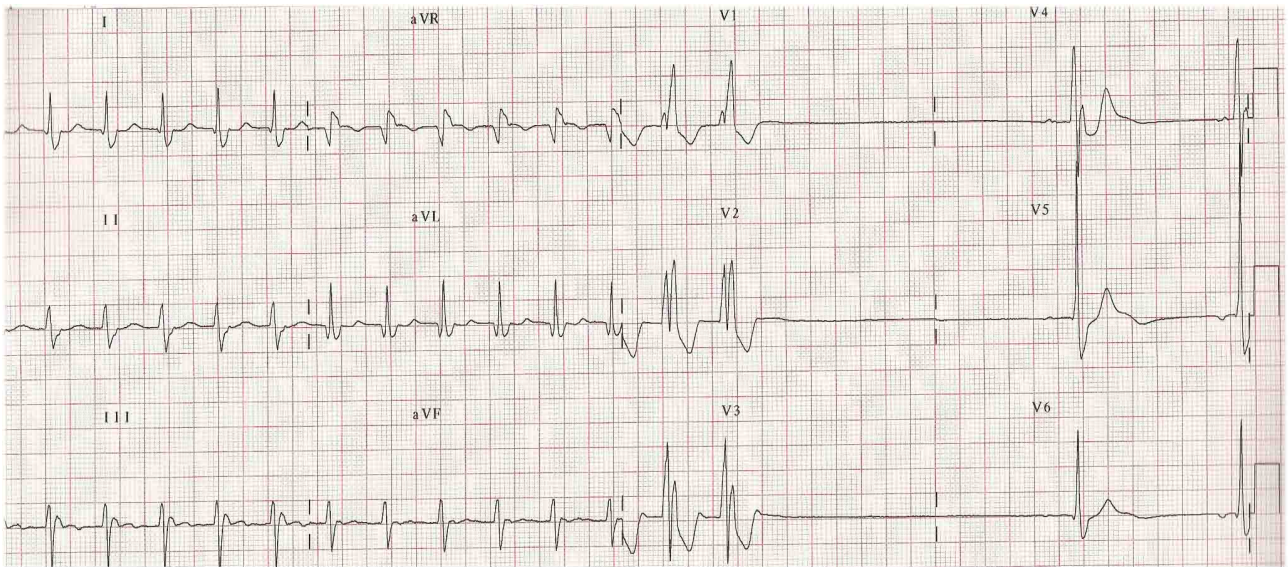

Electrocardiogramas basal post taquicardia.





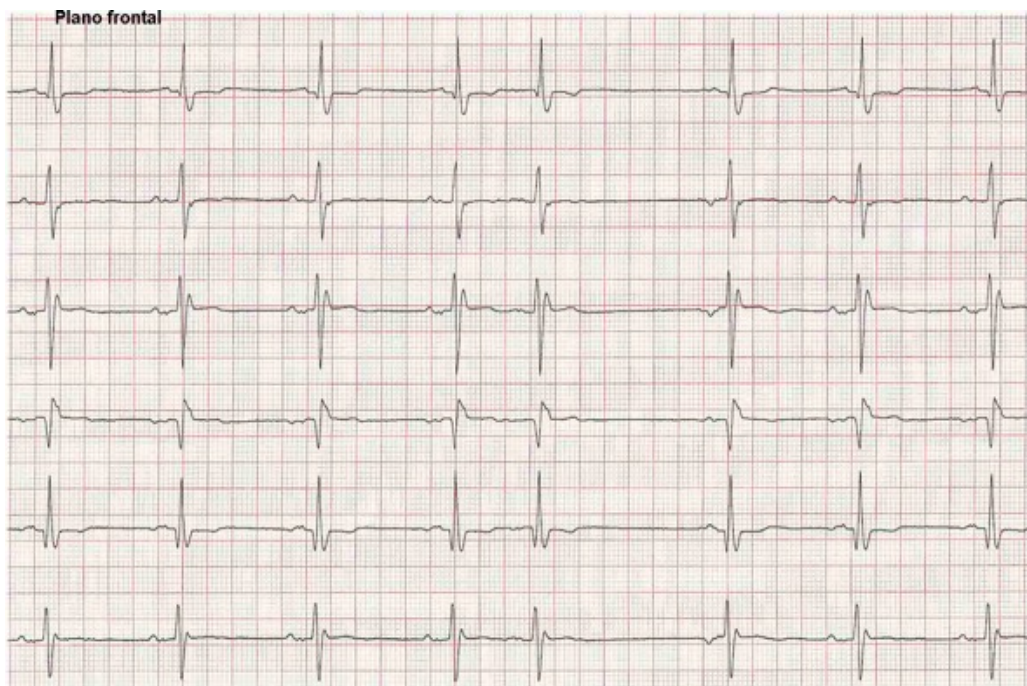

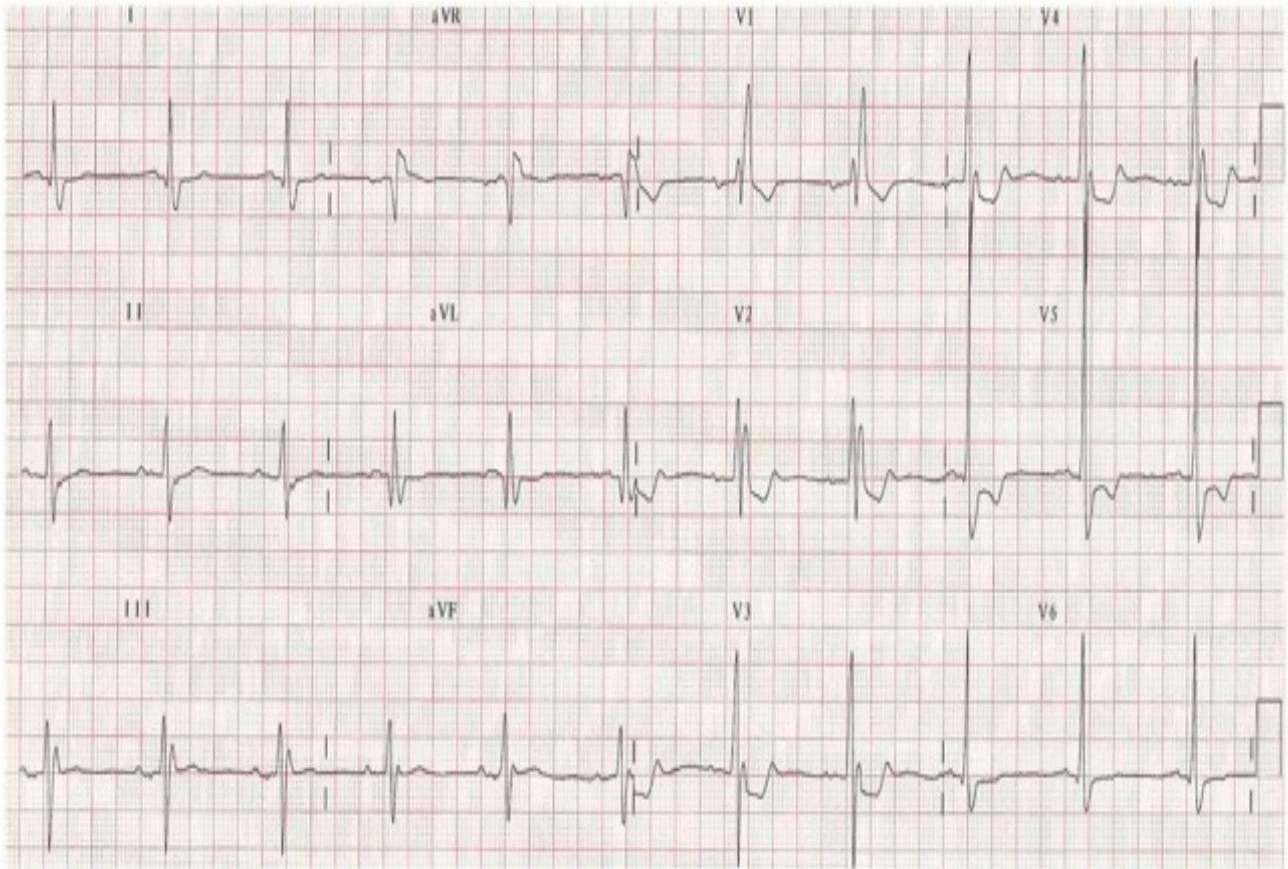

OPINIONES DE COLEGAS

Creo que independiente de la patología de base del paciente la taquicardia se trata de una Taquicardia por reentrada nodal que puede ser fácilmente corregible con una ablación por radiofrecuencia.

Luis Medesani
