

# Paciente de 15 años con politraumatismo – 2005

Dr. Francisco Viano

Queridos amigos:

El Dr. Francisco Viano (h), de Santiago del Estero, Argentina, envía para su consideración el siguiente caso

Un abrazo

Edgardo

-----  
Joven de 15 años que sufre traumatismos múltiples sin fracturas ni pérdida de conocimiento en accidente de tránsito, internado en observación.  
Sin antecedentes patológicos significativos.  
Signos vitales y diuresis conservados.  
Se adjunta ECG (a) obtenido al ingreso.



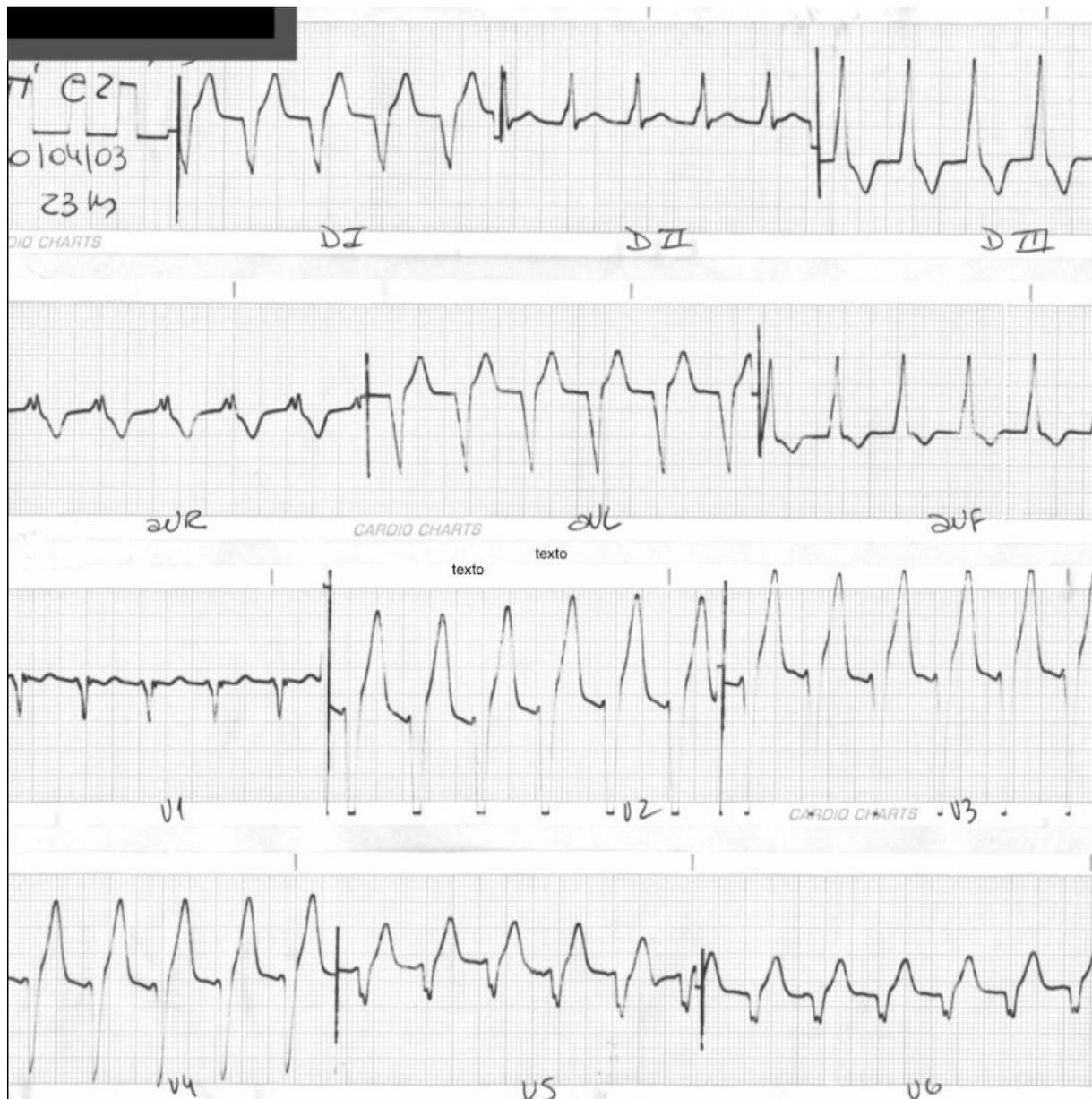

## OPINIONES DE COLEGAS

Taquicardia de complejo ancho; 0.14 - 0.16 seg. aprox en los complejos más anchos (DI). No observo clara relación entre onda P y QRS. El segundo complejo QRS de V6 está precedido por una onda positiva q parece ser onda P lo q daría el signo de disociación A-V característico de taquicardia Ventricular.

También es posible que haya relación A-V mirando V4 donde luego de cada QRS hay una onda negativa más cerca del QRS siguiente que podría corresponder a onda P retroconducida 1 a 1 (conducción V-A).

Para diferenciar se podría hacer un trazado intraesofágico.

El eje está desviado a la derecha. Hay concordancia eléctrica en precordiales, típico de TV (todos los complejos negativos).

Conclusión: TV monomorfa Sostenida.

Ricardo Paz.

