

Femenina de 68 años con palpitaciones – 2011

Dr. Martín Ibarrola

Estimados integrantes del foro:

¿Cuál les impresiona es el ritmo?: femenina de 68 años con palpitaciones. AP: HTA. Hipercolesterolemia.

Medicación: amlodipina. Rosuvastatina.

EF: TA 120/80. SS Ey Ao 2/6. No signos de ICC.

Un abrazo

Martin ibarrola



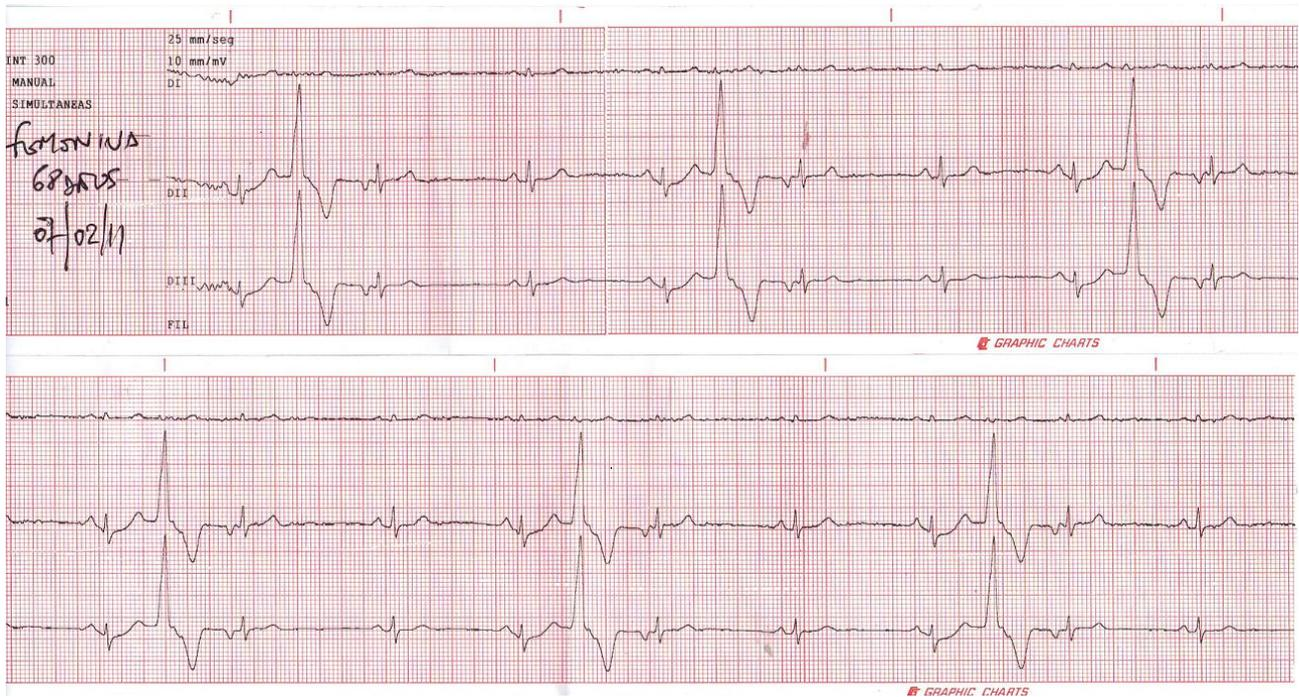

OPINIONES DE COLEGAS

Hola Martín, ritmo sinusal que alterna con ritmo auricular bajo y algunas EV, que pueden ser la causal de las palpitaciones.

Soy un talibán de los hipolipemiantes, por curiosidad ¿cuánto tiene de perfil lipídico para recibir rosuvastatin?,

Abrazo y saludos,

Francisco Femenia

Hola Francisco:

Me impresionaba más una P retroconducida ya que recicla el NS y el latido posterior tiene un leve retraso con respecto al ritmo de base.

Y obvio es el motivo de sus palpitaciones y en el Holter tiene casi todo el día bigeminia y trigeminia ventricular (20% de carga arrítmica), monomórfica.

En unos días la veo nuevamente ya que desarrolló hipotiroidismo; creo que al iniciarle hormona tiroidea mejorará su bradicardia y mejorarán sus EV ya que con mayor FC desaparecen.

La señora tenía al iniciar el tratamiento alrededor de CT de 280 con el tratamiento actual ronde alrededor de los 180. Con 10 mg día.

Tiene arteriopatía de MII, y ateromatosis moderada carotídea.

Cuando la comencé a ver padecía de angor CF II con un estudio de perfusión con isquemia inferior.

Evoluciona estable de su coronariopatía.

¿Qué significa eso de talibán de los hipolipemiantes? ¡explicame por favor que me dejaste con la intriga!

Un abrazo grande

Martín Ibarrola