

SESIÓN DE IMÁGENES

15° ENCUENTRO



Buenos Aires , 08-09 noviembre 2018

Dr. Juan Carlos Manzzardo - Mendoza (Argentina)



SESIÓN DE IMAGENES

- EL 14 DE ENERO DEL 2017
- A CARGO DEL MAESTRO DEL FIAI **Dr. RAIMUNDO BARBOSA BARROS**
(Alias The Fox)



SESIÓN DE IMÁGENES

- **RAIMUNDO BARBOSA BARROS**
- Especialista en Cardiología de la Sociedad Brasileira de Cardiología
- Especialista en Terapia Intensiva de la Sociedad Brasileira de Terapia Intensiva
- Jefe de la Unidad Coronaria del Hospital de Messejana Dr. Carlos Alberto Studart Gomes-Fortaleza-Brasil



Dr. Juan Carlos Manzardo

SESIÓN DE IMÁGENES

PING- PONG DE IMÁGENES



SESIÓN DE IMÁGENES



**ALTO CONTENIDO CIENTÍFICO CON LO
CUAL EL APRENDIZAJE ES SIGNIFICATIVO**

SESIÓN DE IMÁGENES

- ESTUPENDA CALIDAD DE IMÁGENES



- ENRIQUECEN EL PROCESO DE EDUCACIÓN A DISTANCIA
- OBJETIVO PRIMORDIAL PARA CARDIOLATINA

SESIÓN DE IMÁGENES



conocimiento



SESIÓN DE IMÁGENES



SESIÓN DE IMÁGENES CONOCIMIENTO SIGNIFICATIVO



SESIÓN DE IMÁGENES

- SE HAN PRESENTADO 785 CASOS
- 30 % CARDIOPATÍA ISQUÉMICA
- 38 % ARRITMIAS
- 26 % OTROS
- 2,8 % BrS (0,4% FENOCOPIAS)
- 2,4 % CHAGAS
- 2,4 % BIA-S° BAYÉS

SESIÓN DE IMÁGENES



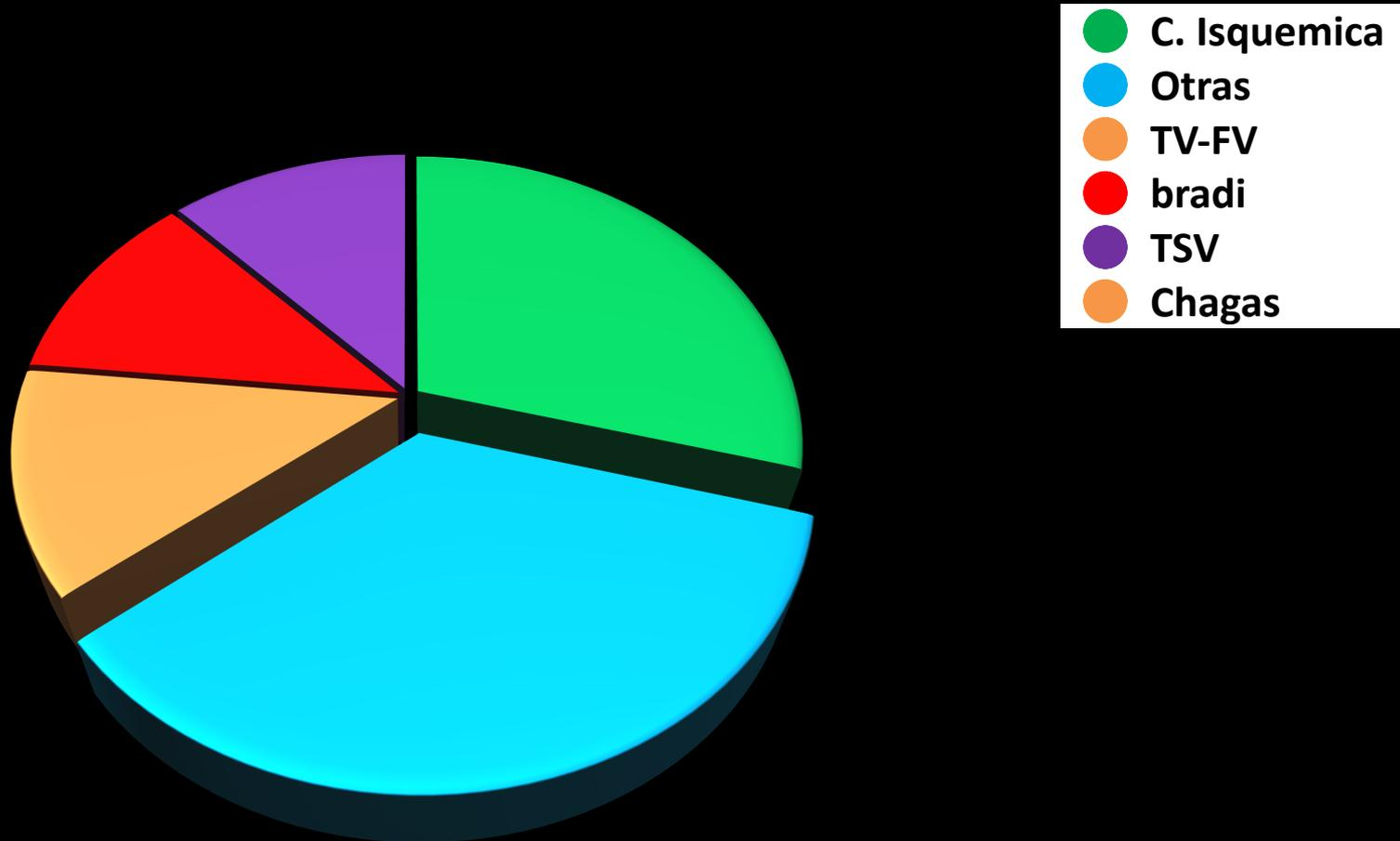

SESIÓN DE IMÁGENES

- COMO EMPLEAR EL ARCHIVO DE CASOS ?
- BUSCAR EN FIAI-CORONARY :
- #Sdi + NÚMERO DE SESIÓN . Ejemplo: #Sdi173
- LUEGO SE BUSCA CASO POR CASO
- COMO EJEMPLO TRATAREMOS EL CASO N° 9 de #Sdi 173



#sdi173



Raimundo Barbosa Barros

CASO 9

11:24



Remberto Torres

Cdi perdon

11:24

Raimundo Barbosa Barros

HOMBRE DE 44 AÑOS
CONSULTA POR DOLOR
RETROESTERNAL
OPRESIVO CON 8
HORAS DESDE EL INICIO
DE LOS SÍNTOMAS .HTA
Y DISLIPEMIA

11:24



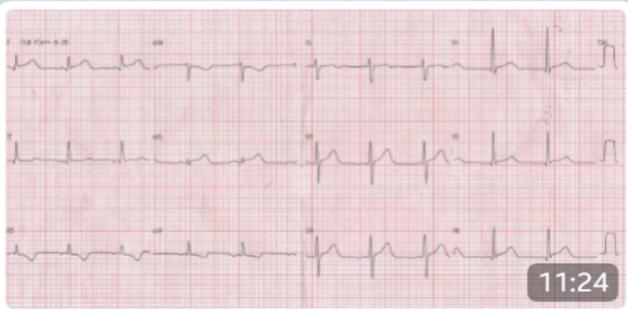

11:24



Marilina Ortega

PR CORTO

11:25



Enrique Mendoza

Oclusión de cx

11:25



German Barrera

IAM lateral y apical Cx

11:25



Marilina Ortega

SUPRA ST LATERAL
ALTO

11:25



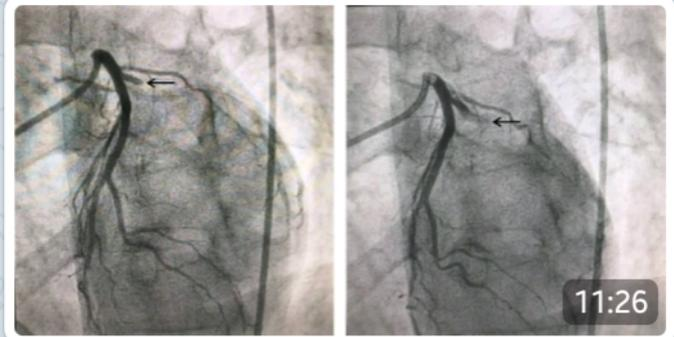

11:26



Cx

11:26 ✓✓



Marilina Ortega

WOW

11:26



Raimundo Barbosa Barros
arteria primera diagonal

11:26



11:26 ✓✓



Juan Carlos Jurado



11:26

Raimundo Barbosa Barros
elevación del segmento
ST-T en las derivaciones
AVL y DI.

11:27

Raimundo Barbosa Barros
CASO 10

11:27

**¡MUCHAS GRACIAS!
HASTA EL AÑO PRÓXIMO**



Dr. Juan C. Manzardo