

Paciente de 11 años con palpitaciones – 2009

Dr. Francisco Femenia

Estimado Edgardo
Envio un ECG con WPW para que vayan calentando motores (11 años, sintomático por TSV),

Saludos

Francisco Femenia



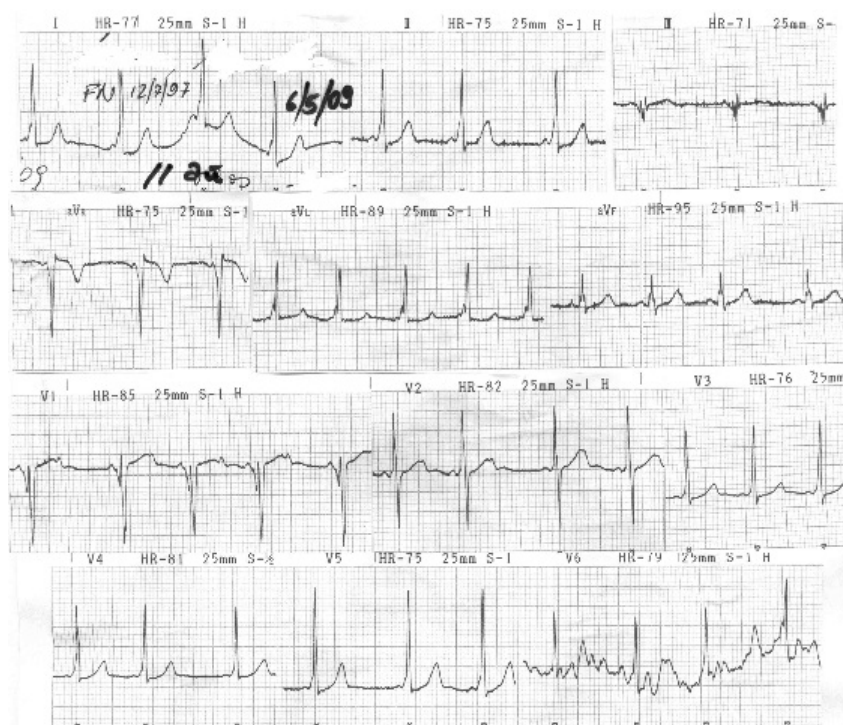

OPINIONES DE COLEGAS

Localización Derecha Anteroseptal

Luis Roca

Hola amigos
Onda delta + en D, D2
AVL positiva
Negativa V1 y también en D3
rS V1
RSV2

Se trata de una vía paraseptal anterior derecha, anterior derecha o hasta lateral derecha

Saludos a todos
Benjamín Uribe
Republica Dominicana

Impresiona mas que anteroseptal, posterolateral derecha.
Marcelo Benassi
Creo que es medio septal derecha.
Oscar Pellizzon

Mi impresión es que es un haz septal izquierdo.

Roberto González

Anteroseptal derecha

Carlos Lavergne

Opino que es medio septal derecha

Atentamente y saludos

Claudio Santibáñez Catalan
Chile

Vía accesoria derecha anteroseptal
Saludos
Amalia Stefani

Creo que es Anteroseptal Derecha.

Saludos.

Álvaro Sánchez Alcalá

Se trataría de una vía antero septal derechas.

Saludos a todos,

Dr. Oswald Londono
Centre Mèdic i Cardiològic
Barcelona
