

Paciente de 23 años con WPW – 2008

Dr. Juan Ramón Coria

Dr. Edgardo Schapachnik:

Envío tres ECG de un joven de 23 años.

El 1º ECG muestra un WPW, me parece que la vía es ánterolateral izquierda.-

En el 2º ECG aparece una taquicardia, 205 pm, me parece que es reentrada extranodal ortodrómica.-

En el 3º ECG hay otro episodio (más rápido que el anterior) en el que me parece se agrega aberrancia en la rama derecha.-

Agradecería comentarios y correcciones.

Atte

Juan Ramón Coria

Secretaria de E. de S. Pública
SAN JUAN

I (1)
FILTER

LEONARDO

post C V E

25mm/s 200J R. ♂
23 a 3/XI/07

♥92

♥93

DTII



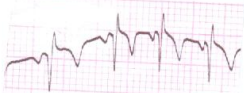

aVR

aVL (1)
FILTER

25mm/s

aVF (1)

♥93

V1 (1)

♥91

♥92

♥92

V3

V4

V5

♥91

V6



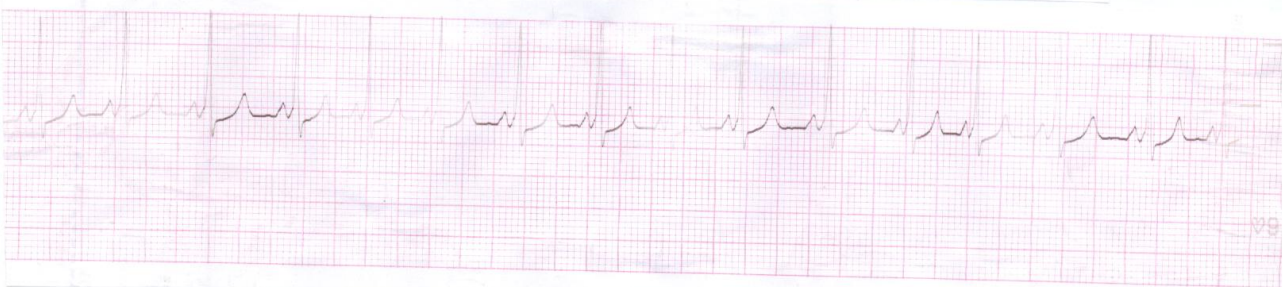

Leonardo R
9-02-08





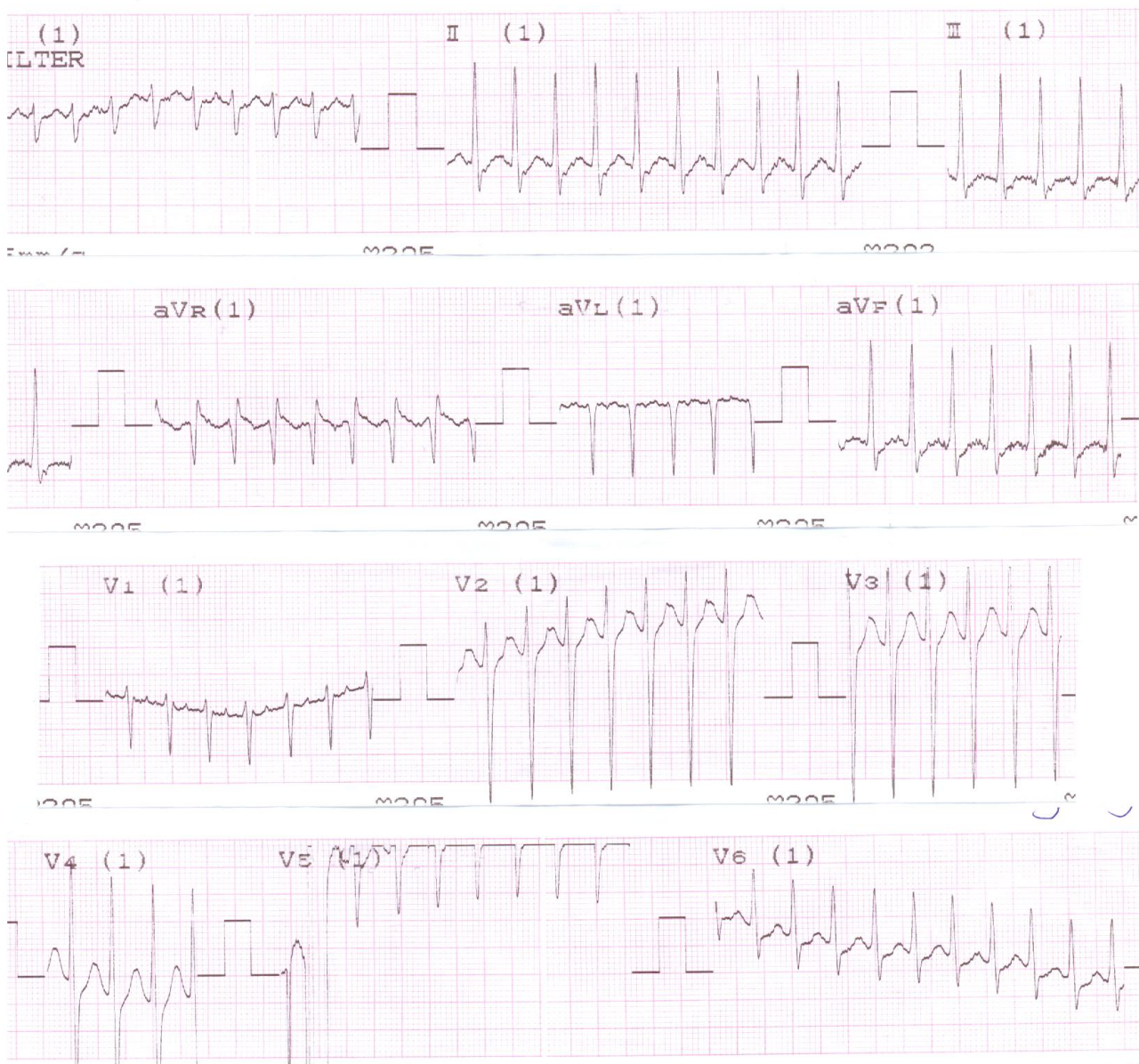

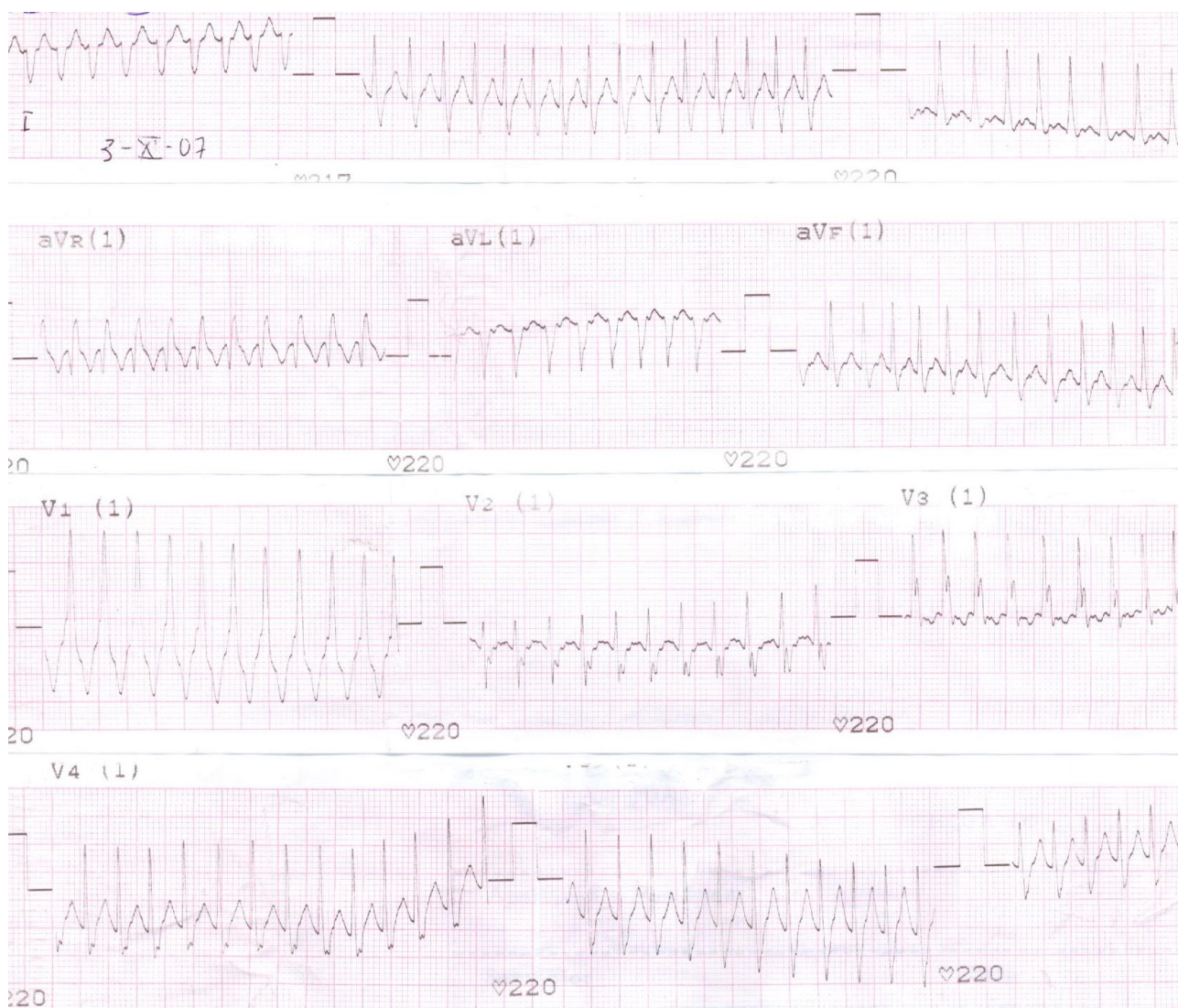

OPINIONES DE COLEGAS

Creo que es simplemente lo que usted plantea. Tiene WPW típico, constante que presenta una taquicardia con QRS estrecho inicialmente con morfología de los QRS similar al Ritmo de base por ende utilizó un circuito ortodrómico y que después se pone ancha por aberrancia.

En todo cabría repasar el diagnóstico diferencial de TPSV ancha por aberrancia vs TV. Fraternalmente,

Dr. Pablo Hurtado