Valor de la imagen recíproca o en espejo para diferenciar el patrón de repolarización precoz benigno del maligno



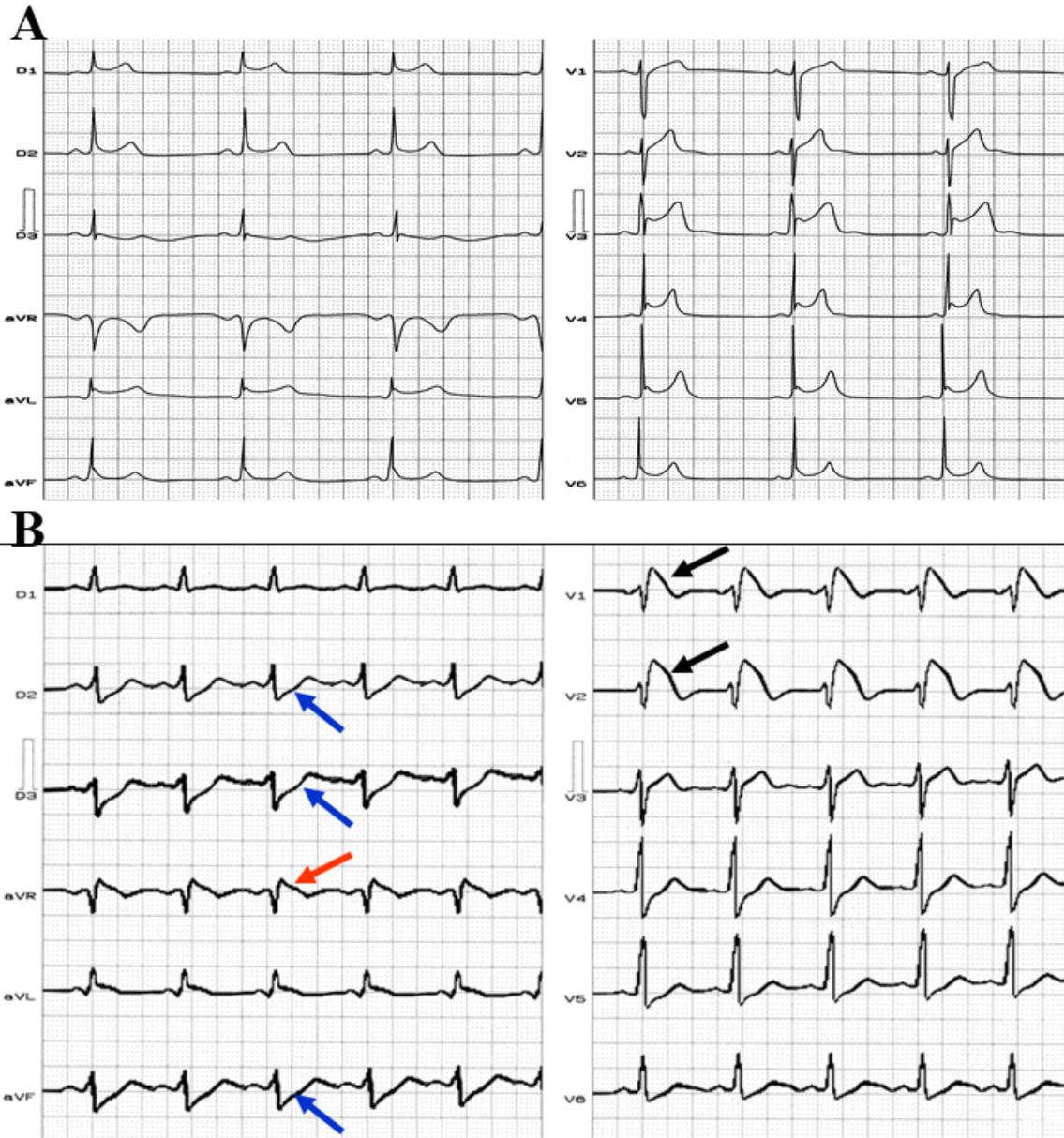

1A Electrocardiograma perteneciente a un atleta de elite de básquet afrodescendiente. Ritmo sinusal bradicárdico (frecuencia cardíaca de 50 latidos por minuto), típico ERP benigno caracterizado por elevación del punto J y segmento ST de concavidad superior rápidamente ascendente seguida de onda T positiva amplia en pared anterolateral e discreta imagen recíproca o en espejo confinada apenas a la derivación aVR.

1B Elevación del punto J y del segmento ST ≥ 2 mm, convexo hacia arriba, en por lo menos 2 derivaciones precordiales derechas V₁ y V₂ (flechas negras), y en la derivación unipolar aVR que apunta hacia el epicardio del VD sobre el TSVD, que muestra menor grado de elevación del punto J y segmento ST y (flecha roja). Las derivaciones inferiores revelan imagen recíproca o en espejo (flechas azules).