



CARDIOLOGIA
CONSORCI
HOSPITAL GENERAL
UNIVERSITARI
VALÈNCIA

“El valor de Twitter”

Lorenzo Fácila Rubio



**43rd International Congress on Electrophysiology and Cardiac Pacing, Palma,
Balearic Islands, Spain - June, 4-6 2016**



¿Por que twitter?

- Todo está en twitter, solo hay que saber buscar
- Evitas perder el tiempo
- Te permite conversar
- Estas conectado en tiempo real
- Puedes crear una identidad digital
- Generas contenido ≠ Autopromoción



¿En que consiste twitter?

- Una idea en 140 caracteres- conversar-
- Elegir a quien seguir y por tanto filtrar la información (Timeline)
- @ Mencionar a quien quieres que se de aludido
- Crear tendencias y seguir conceptos (hashtags: #)
- Buscar información relevante
- Enviar mensajes privados



Tendencias 4/06/2016

Tendencias: Palma - Cambiar

#RolandGarros

67,7 K Tweets

Luis Salom

99,9 K Tweets

#N1CanalFiesta23

35,3 K Tweets

The Phantom Forest

Comenzó a ser tendencia en la última hora

#Menorca

Es tendencia desde hace 8 horas

Warcraft

46,8 K Tweets

#TVETaurina

Comenzó a ser tendencia en la última hora

#BancSorpresa

19,7 K Tweets

Bailly

15,9 K Tweets

Banco Expropiado

Comenzó a ser tendencia en la última hora

Tendencias: España - Cambiar

#RolandGarros

68 K Tweets

#TVETaurina

Comenzó a ser tendencia en la última hora

#BancSorpresa

19,8 K Tweets

#CarruselMadCool

Es tendencia desde hace 2 horas

Bailly

16,3 K Tweets

#LigaPromisesL6

Comenzó a ser tendencia en la última hora

Banco Expropiado

Comenzó a ser tendencia en la última hora

Lezama

Empieza a ser tendencia

Huesca 1-0 Lugo

109 Tweets

Alfonso Guerra

Es tendencia desde hace 6 horas

Tendencias: Nueva York - Cambiar

#RIPMuhammadAli

779 K Tweets

#FrenchOpen

18,7 K Tweets

#NationalCheeseDay

Comenzó a ser tendencia en la última hora

#CommitACrimeIn5Words

16,2 K Tweets

#KPopTwitterIsGoingToJailParty

2.950 Tweets

Muguruza

147 K Tweets

Freddie Gibbs

Comenzó a ser tendencia en la última hora

Cassius Clay

92,5 K Tweets

Josh Reagan

63 Tweets

Jerry Izenberg

Comenzó a ser tendencia en la última hora

WCC2016



Rafael Vidal @rafavidalperez · 17 min

La importancia de interpretar un ECG correctamente #WCCMexico #WCC2016
@jvillacastin @Arritmias_H120





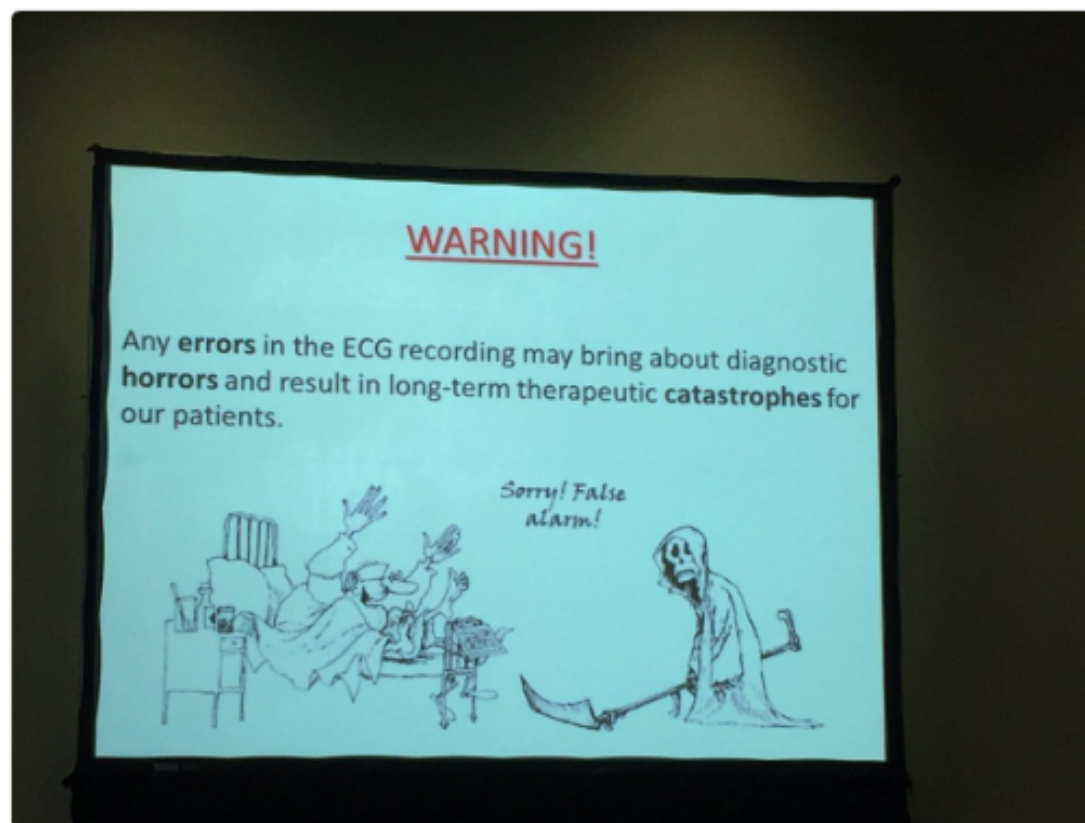

¿En que consiste twitter?

- Una idea en 140 caracteres- conversar-
- Elegir a quien seguir y por tanto filtrar la información (Timeline)
- @ Mencionar a quien quieres que se de aludido
- Crear tendencias y seguir conceptos (hashtags: #)
- Buscar información relevante
- Enviar mensajes privados



Lorenzo Fácil @mi_cardiologo · 8 h

Nuevas guías: Algoritmo de tratamiento de la Insuficiencia con FE deprimida

#heartfailure2016 @secardiologia



CARDIOLOGIA
CONSORCI
HOSPITAL GENERAL
UNIVERSITARI
VALÈNCIA



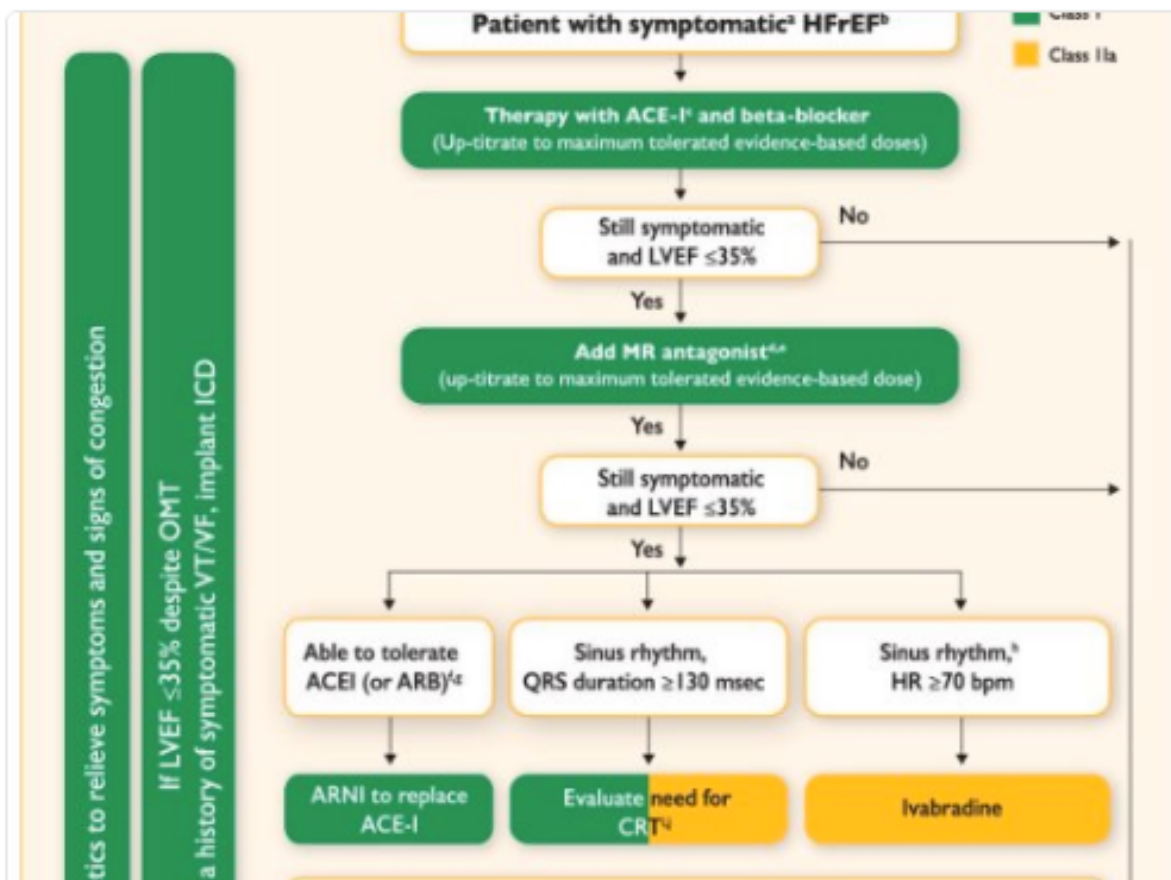

Botones de acción

Lorenzo Fácila @mi_cardiologo · 8 h

Shades of Grey zone in CRT (near of 50)

#heartfailure2016 @secardiologia

The Do's and Don'ts of CRT





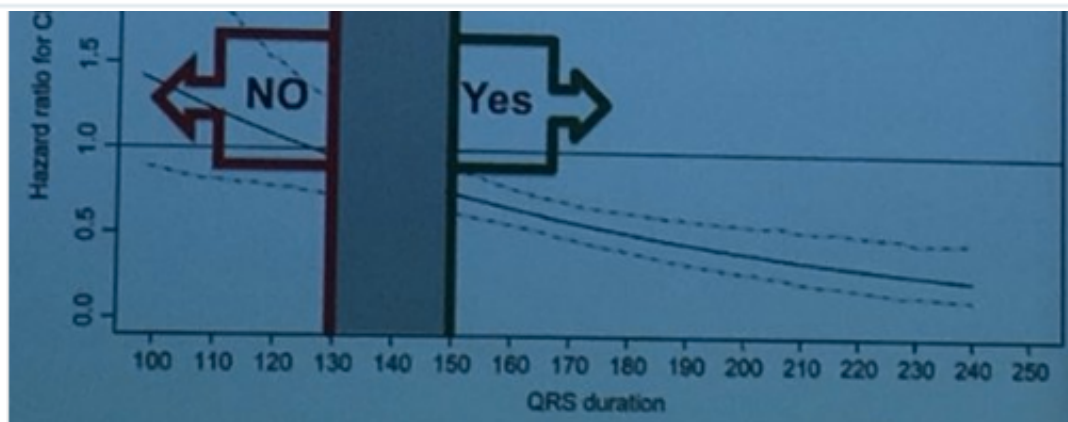

Congresos y Reuniones

- Promoción del congreso
- Creación hashtag (#FIAI16)
- Propagar contenidos
- Twittear en tiempo real
- Contar impresiones
- Seguir el congreso (importante hashtag)
- Si en el congreso no usas twitter te vas a perder muchas cosas



Marca Personal

- Muchos cardiólogos son conocidos por twitter
- Pueden conocer lo que estás investigando o que proyectos tienes
- Los buscadores →

Marca personal



CARDIOLOGIA
CONSORCI
HOSPITAL GENERAL
UNIVERSITARI
VALÈNCIA



lorenzo facila



Todo

Vídeos

Imágenes

Noticias

Shopping

Más ▾

Herramientas de búsqueda

Aproximadamente 17.500 resultados (0,50 segundos)

Lorenzo Fácila (@mi_cardiologo) | Twitter

https://twitter.com/mi_cardiologo?lang=es ▾

The latest Tweets from **Lorenzo Fácila** (@mi_cardiologo). Cardiólogo clínico del Hospital General de Valencia y miembro de la Sociedad Española de ...

Lorenzo Facila | LinkedIn

<https://es.linkedin.com/in/lorenzo-facila-37688b20> ▾

Valencia y alrededores, España - Cardiólogo Clínico.Coordinador de Hospitalización,IC y CSUR
Cardiopatías Familiares.Valencia.Coordinador Mimocardio - Sociedad Española de Cardiología
Ver el perfil profesional de **Lorenzo Facila** en LinkedIn. LinkedIn es la red de negocios más grande del mundo que ayuda a profesionales como **Lorenzo Facila** ...

Lorenzo Fácila Rubio - Sociedad Española de Cardiología

secardiologia.es/component/tags/tag/30-lorenzo-facila-rubio ▾

Diabetes y riesgo cardiovascular: ¿qué papel juegan los nuevos antidiabéticos orales? Fondaparinux en el tratamiento del Síndrome Coronario Agudo ...

Lorenzo Fácila Rubio - Cardiólogo Valencia - Doctoralia

www.doctoralia.es ▸ Profesionales ▸ Cardiólogos ▸ Cardiólogos Valencia ▾

Reserva cita con **Lorenzo Fácila Rubio** - Consulta opiniones, dónde atiende, especialidades, precios y aseguradoras. Cardiología General.

Lorenzo Fácila Rubio - Paciente Experto - Mimocardio

escuelapacienteexperto.org/profesores/lorenzo-facila-rubio ▾

Lorenzo Fácila Rubio. Licenciado en Medicina y Cirugía por la Universidad de Valencia. Doctor en Medicina (Cardiología) por la Universidad de Valencia.



ECG y Arritmias en Twitter

- Enseñanza de ECG, EEF
- Noticias
- Casos clínicos
- Promoción de congresos y reuniones
- Cardiólogos Referentes en Arritmias

@edgardoschapach



CARDIOLOGIA
CONSORCI
HOSPITAL GENERAL
UNIVERSITARI
VALÈNCIA



Edgardo Schapachnik, @edgardoschapach
Hombre 18 yo que apareció con palpitación de varias horas de evolución. Presentado por @SergioPinski #FIAI

1d



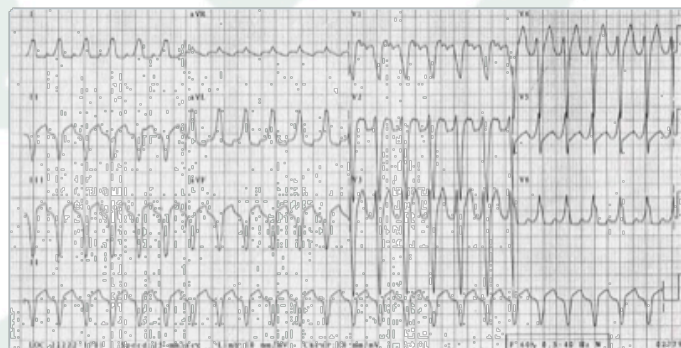

Edgardo Schapachnik, @edgardoschapach
Man 18 yo who appeared with palpitation of several hours of evolution. Presented by @SergioPinski #FIAI

1d



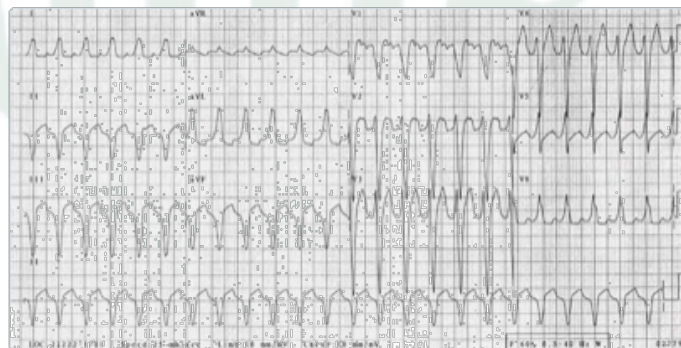

@Arritmias_H120



CARDIOLOGIA
CONSORCI
HOSPITAL GENERAL
UNIVERSITARI
VALÈNCIA



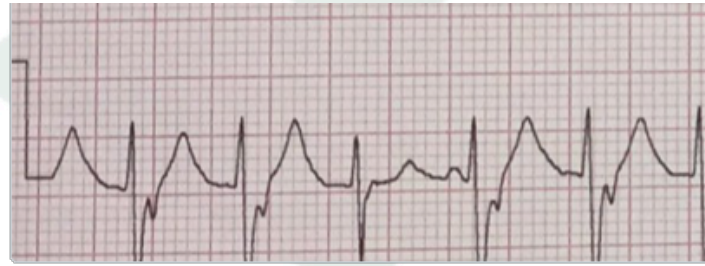

8



UnidadArritmias H120 @Arritmias_H120
@nachoayalab pues lo has clavao!

18/5/16

8



UnidadArritmias H120 @Arritmias_H120
Varón 26 años. Taquicardia de QRS ancho recurrente y autolimitada. Ecocardiograma urgente sin alteraciones. Plan?

18/5/16

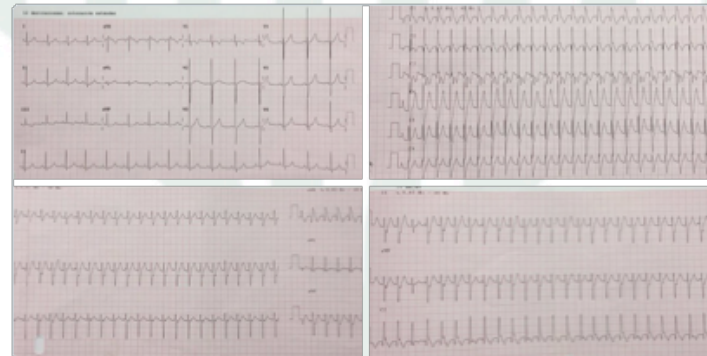

20 12



CARDIOLOGIA
CONSORCI
HOSPITAL GENERAL
UNIVERSITARI
VALÈNCIA

@HRS_CaseReports



HR Case Reports

@HRS_CaseReports

The Heart Rhythm Case Reports journal is the second official journal of the Heart Rhythm Society with focus on the education and treatment of disease.

www.heartrhythmcasereports.com/current

Tweets

Contenido multimedia

Me gusta



HR Case Reports @HRS_CaseReports

6d

Preferential Conduction during Focal Atrial Tachycardia arising from the Non-Coronary Cusp heartrhythmcasereports.com/article/S2214-...



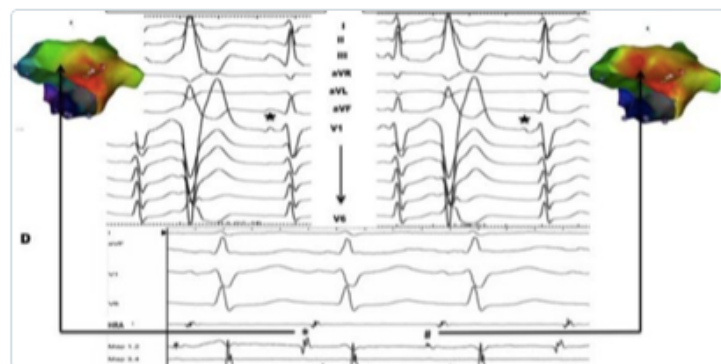

6 8



HR Case Reports @HRS_CaseReports

16/5/16

Treating an infected transcatheter pacemaker system via percutaneous extraction heartrhythmcasereports.com/article/S2214-...



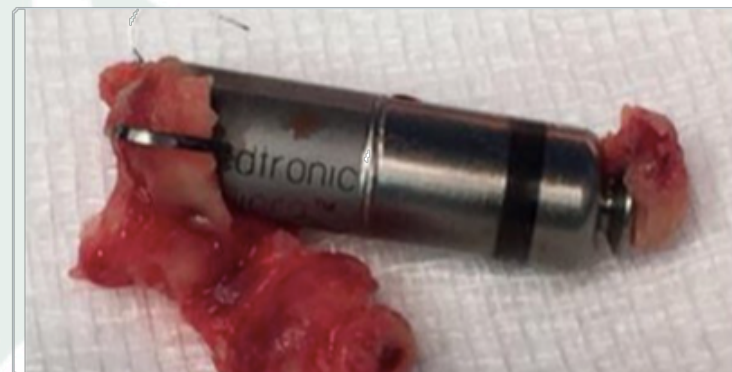

31 25

@ECGTalk



CARDIOLOGIA
CONSORCI
HOSPITAL GENERAL
UNIVERSITARI
VALÈNCIA



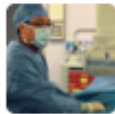

Dr Koh Kok Wei @ECGTalk

1d

@DALVOMAIA Rare! Two atrium, one ventricle? One of the atrium must be very huge & abnormal. The P looks like this



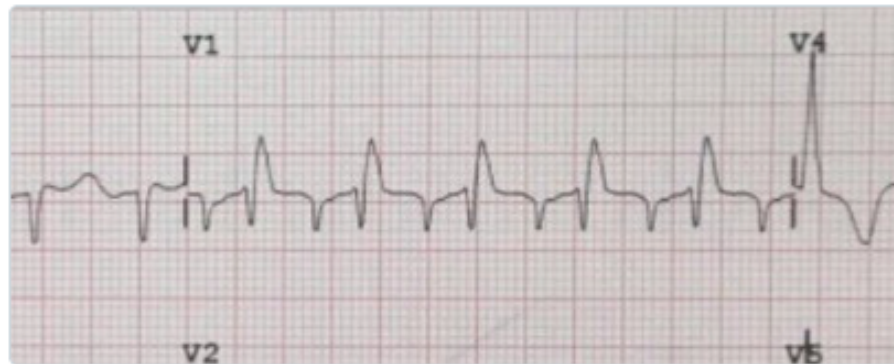

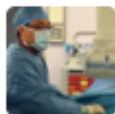

Dr Koh Kok Wei @ECGTalk

1d

@dredcronin @EMS12Lead @MYJantung @Heart_KL yes very slow. clue at the end of strip during AV block, revealed the FL wave



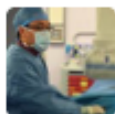

Dr Koh Kok Wei @ECGTalk

1d

@DALVOMAIA interesting strips! Looks like 2 non-competing atrial rhythm... Something like a transplanted heart w/ flutter in recipient

@SergioPinski



Sergio Pinski @SergioPinski

1d

[@rdschaller](#) Case was by [@MarceloEHelguera](#) 10 yo girl with cardiomyopathy. I'm afraid leads were wrong during EP study. Axis was more normal.



Sergio Pinski @SergioPinski

2d

Automatic fascicular tachycardia with exit block



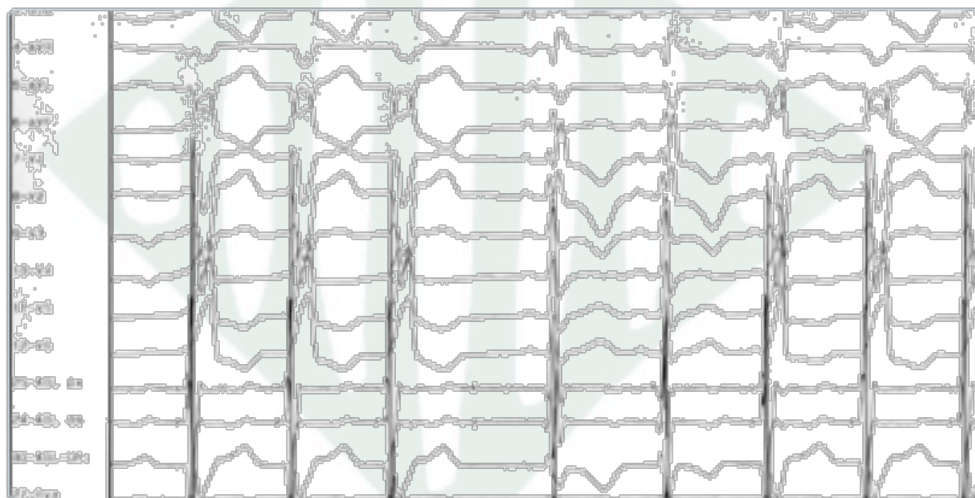

@blogarritmias



CARDIOLOGIA
CONSORCI
HOSPITAL GENERAL
UNIVERSITARI
VALÈNCIA

SOCIEDAD ESPAÑOLA DE CARDIOLOGÍA

Sección Electrofi y Arritm

Blog Arritmias SEA
@blogarritmias

Blog de Actualizaciones Bibliográficas de la Sección de Electrofisiología y Arritmias de la @secardiologia Dres. Miguel Angel Arias y Jorge Toquero

📍 España 🔗 biblioblog.arritmias.org

7 SIGUIENDO • 583 SEGUIDORES

Tweets Contenido multimedia Me gusta

Blog Arritmias SEA @blogarritmias 5d
Utilidad de los Dipolos de Alta Precisión para localizar gaps en la Ablación del ICT secardiologia.es/arritmias/cien...
@secardiologia @RevEspCardiol

18/5/16
Blog Arritmias SEA @blogarritmias
El DAI Subcutáneo en Miocardiopatía Hipertrófica: La clave es pasar el screening ECG. secardiologia.es/arritmias/cien...
@secardiologia @RevEspCardiol

26/4/16
Blog Arritmias SEA @blogarritmias
Ablación de Sustrato en el Sd de Repolarización Precoz secardiologia.es/arritmias/cien... @secardiologia @RevEspCardiol



@jvillacastin



la Sociedad Española de Cardiología
revespcardiol.org/es/ecocardiogr...



↕ 13

♥ 13



Julian P Villacastin @jvillacastin

4d

Diagnóstico ECG? No hay medidas pero sirve para entrenar el ojo: BAV de primer grado. PR 320 ms! #ECG



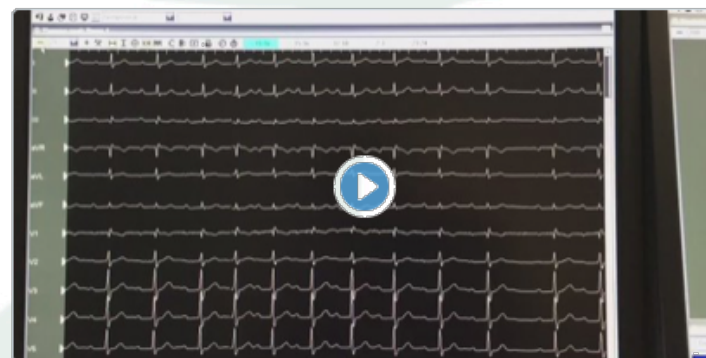

↕ 9

♥ 13



Julian P Villacastin @jvillacastin

4d

Cómo prevenir la enfermedad renal crónica? Igual que el resto de enfermedades cardiovasculares... jama.jamanetwork.com/mobile/article...



↕ 3

♥ 2



Julian P Villacastin @jvillacastin

4d

Revisión sobre la trombopenia inducida por heparina.
content.onlinejacc.org/mobile/article...



↕ 1

♥ 1



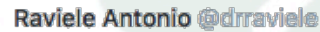

3d



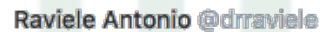

5d





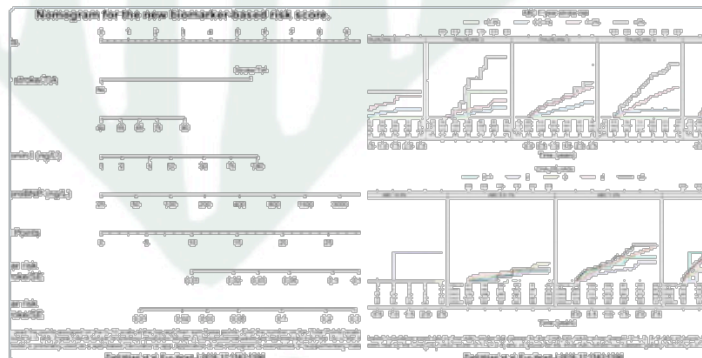

#retoECG



RevEspCardiol @RevEspCardiol

23/4/16

Nuestro **#RetoECG** de marzo: Taquicardia mediada por una vía accesoria izquierda ow.ly/4mPyJ7





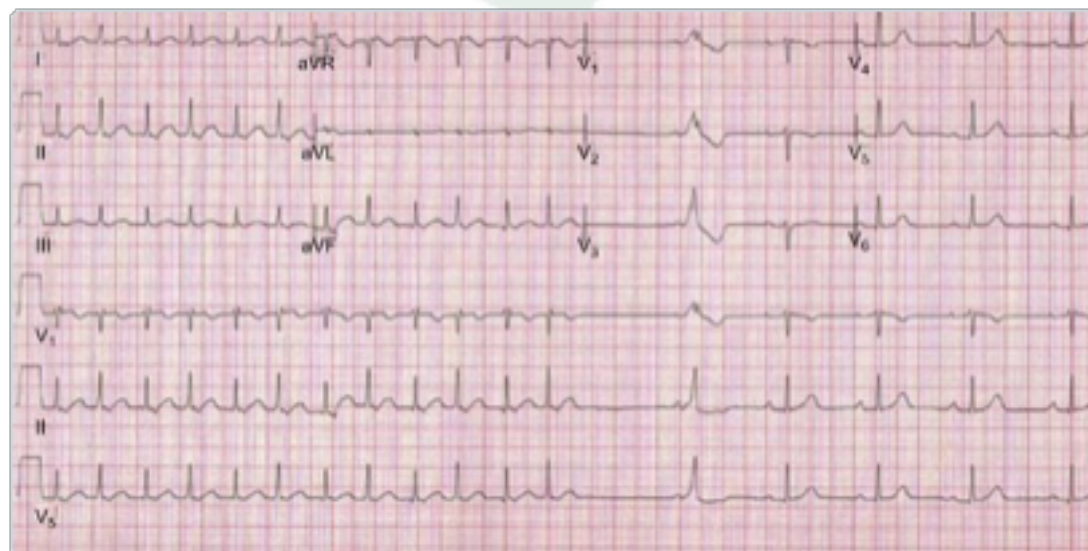

5 claves para el éxito en redes sociales de salud



1. Adaptate



2. Ansía el conocimiento





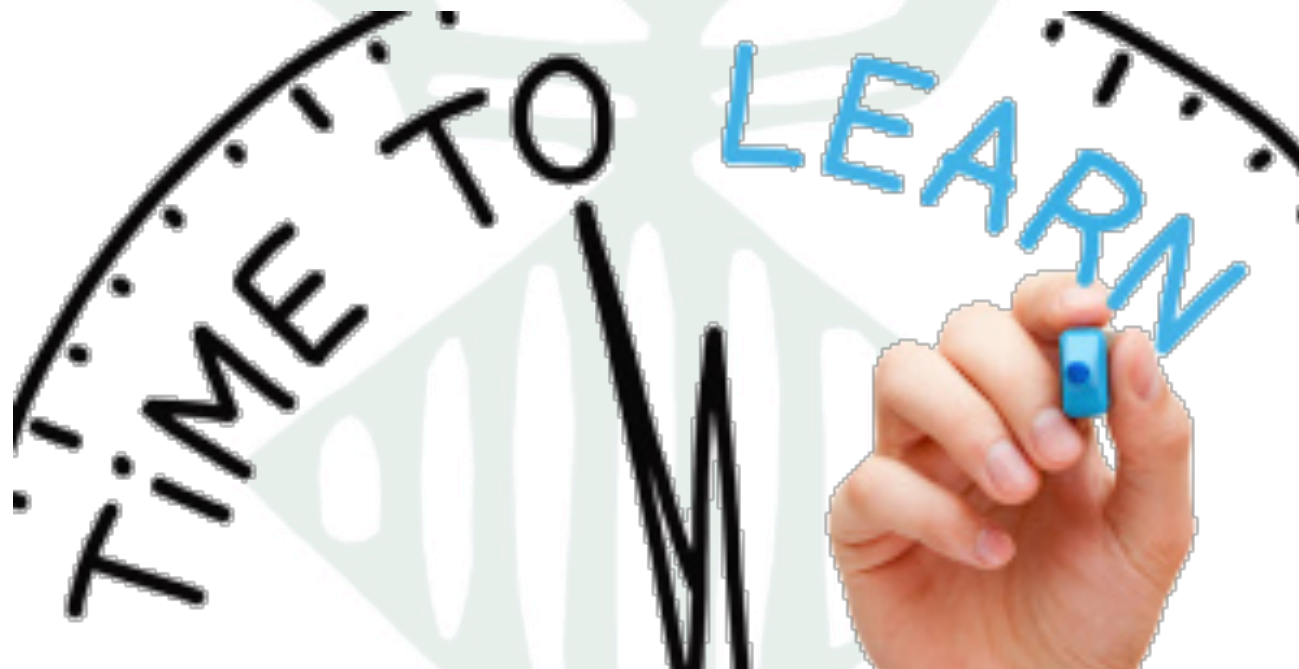

3. Conversa





4. Rebéláte



Autenticidad y originalidad



CARDIOLOGIA
CONSORCI
HOSPITAL GENERAL
UNIVERSITARI
VALÈNCIA

- ... ya somos auténticos y originales, solo debemos ser nosotros mismos



CARDIOLOGIA
CONSORCI
HOSPITAL GENERAL
UNIVERSITARI
VALÈNCIA



Cardiotuit

“Aplicaciones profesionales de
Twitter en Cardiología”





CARDIOLOGIA
CONSORCI
HOSPITAL GENERAL
UNIVERSITARI
VALÈNCIA

Esta presentación está disponible desde
este momento en twitter @mi_cardiologo