

6 momentos de un Holter

Dr. Fernando Malpica Cervantes

Hola a todos,

Para el café de la tarde, les mando 6 momentos de un Holter. En el diario solo dice: Sr. de 90 años asintomático, MCP desde hace 6 años, Holter de rutina, que no anota síntomas.

¿Qué hago, lo llamo al Sr o lo dejo tranquilo?

Que tengan buena semana

Fernando Malpica Cervantes.

ritmo estimulado - 10 mm/mV, 25 mm/seg

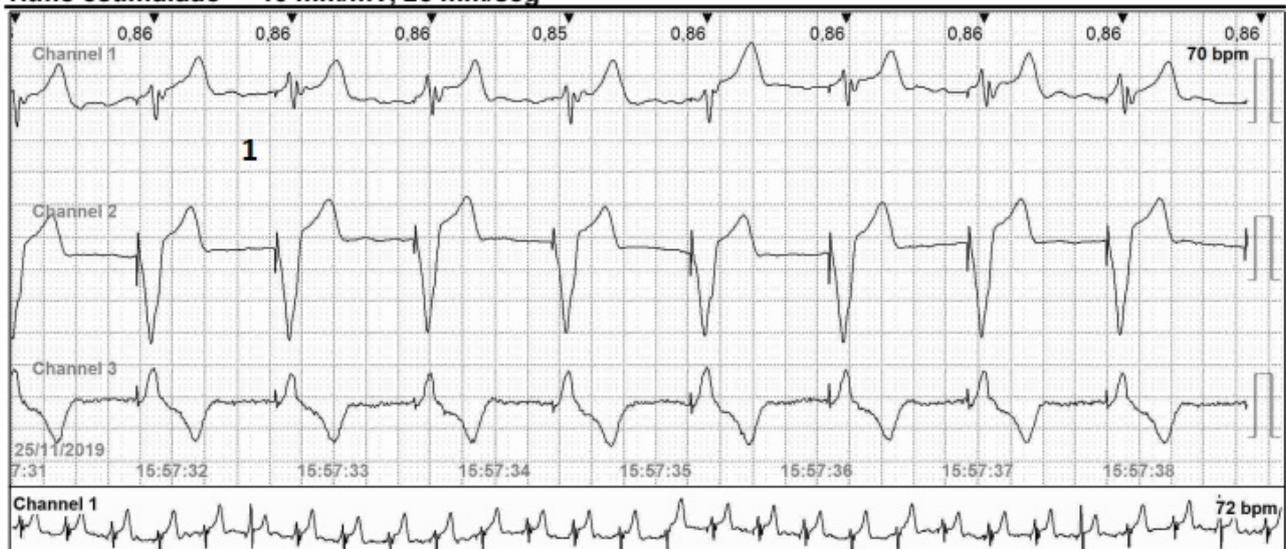

FC minima - 10 mm/mV, 25 mm/seg



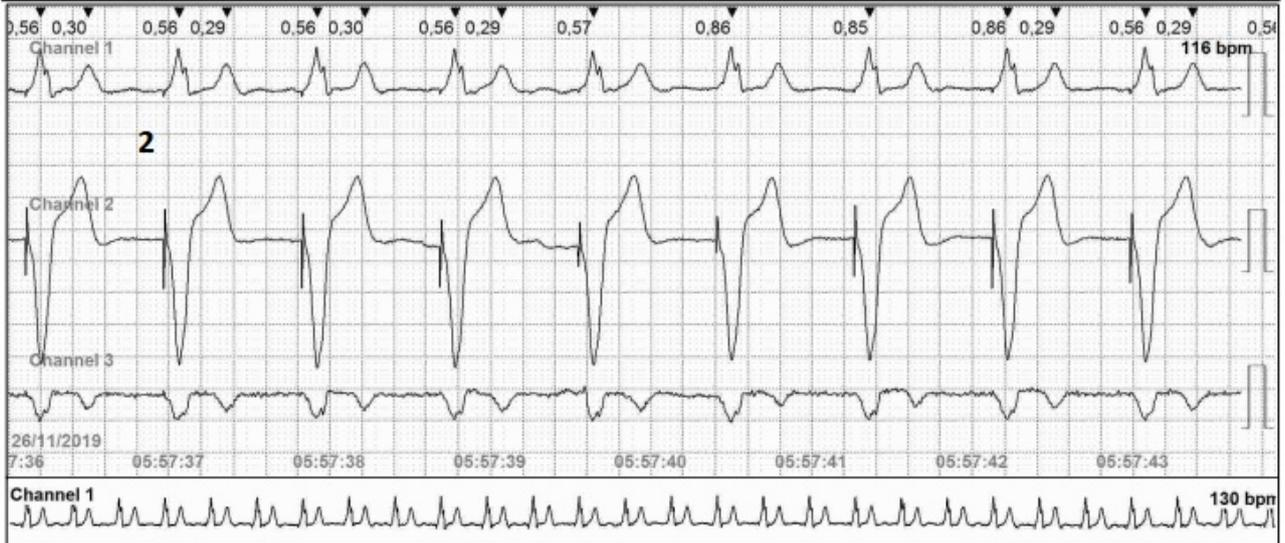

FC maxima - 10 mm/mV, 25 mm/seg





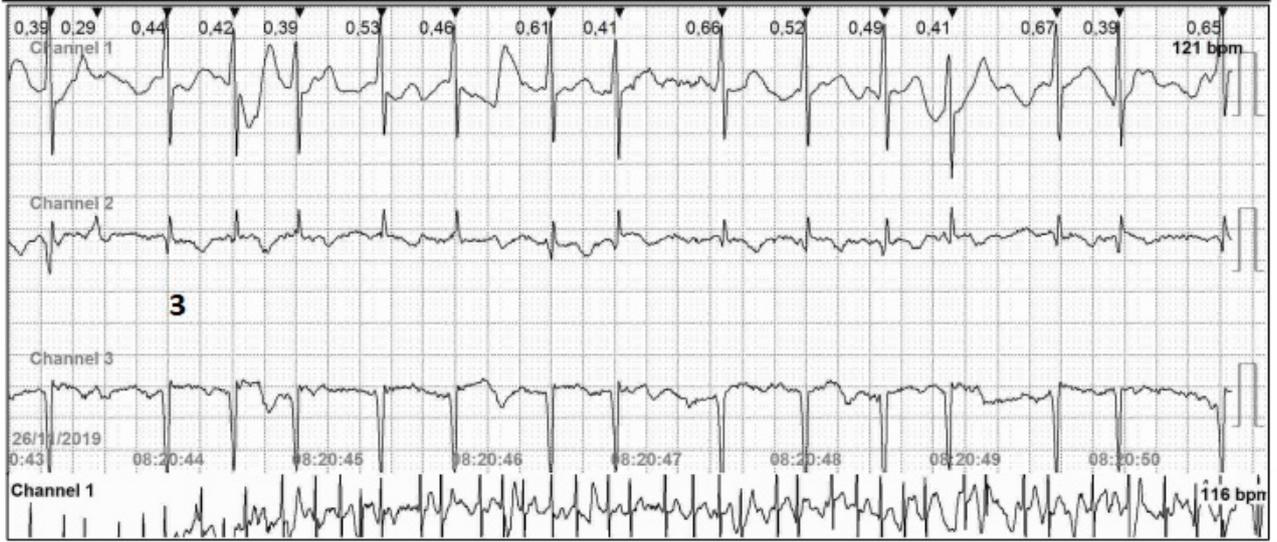

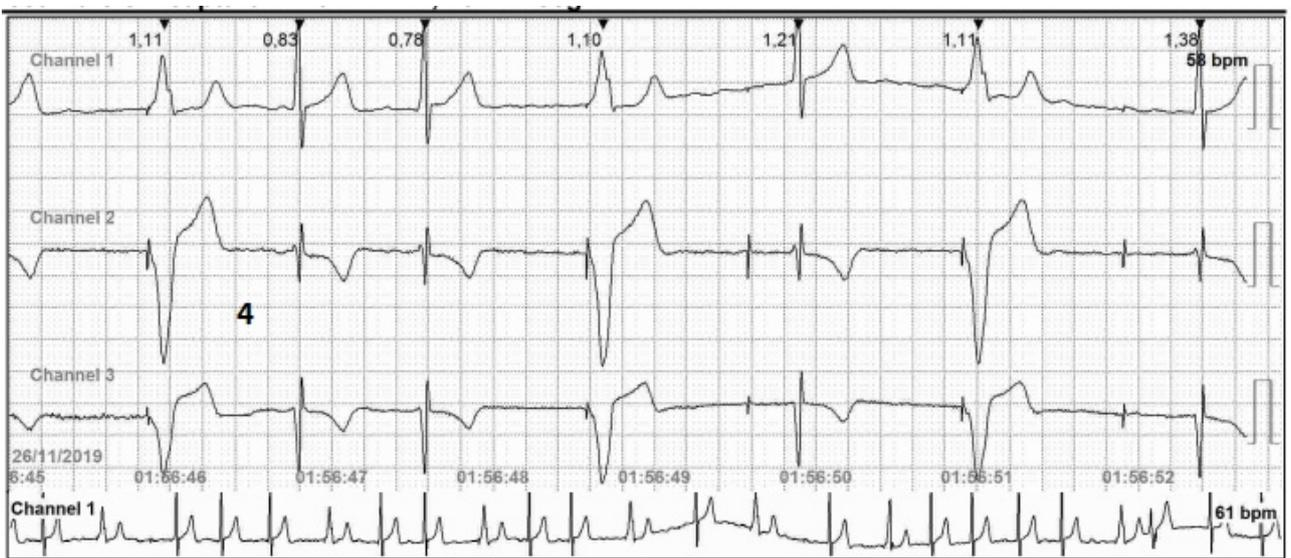

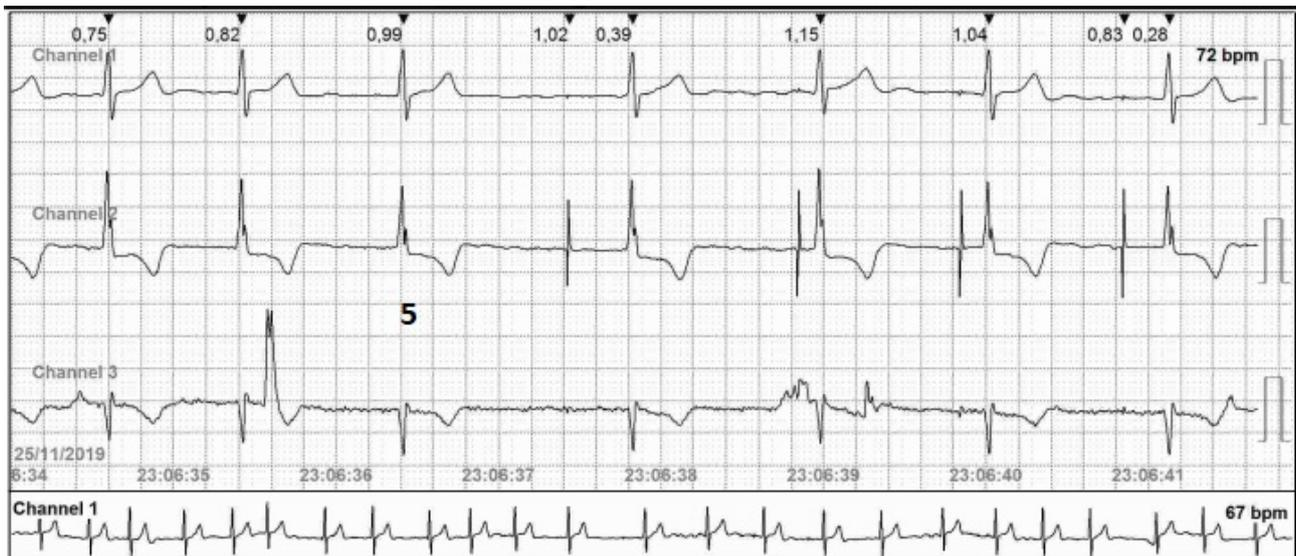

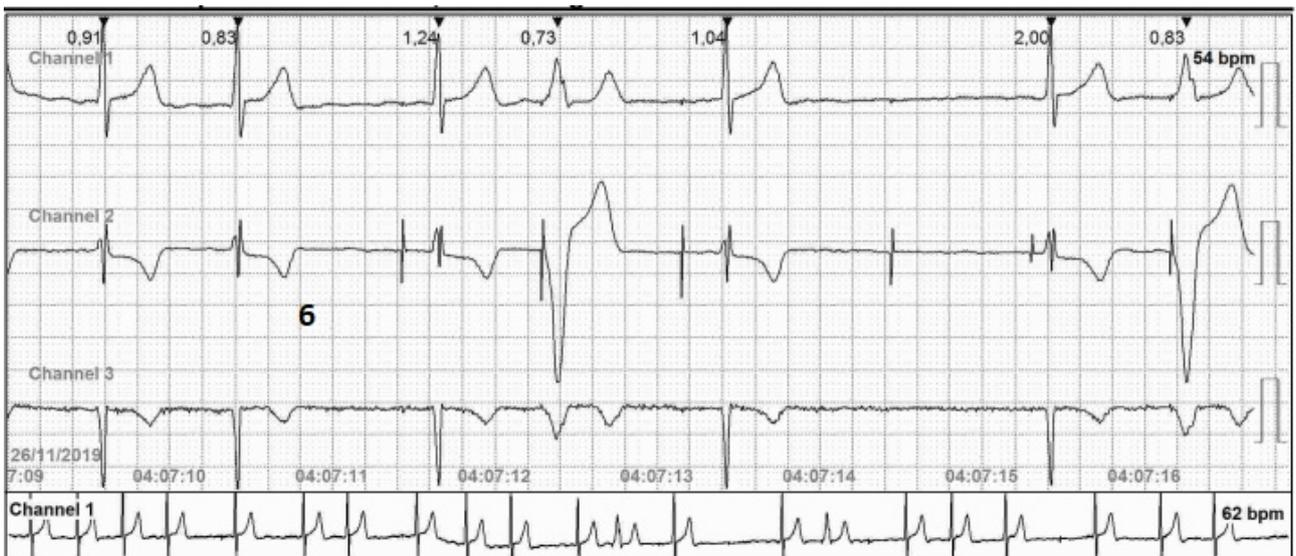

OPINIONES DE COLEGAS

Hola

MP VVI a 70 min

con falla de captura ventricular

De base tiene una FA (¿está anticoagulado?)

En principio no alarmar, pero recomendar control y programar salida

Saludos

Juan José Sirena

¡Eso te pasa por informar los Holters los días domingos! Lo llamaría mañana lunes. Además de falla de captura intermitente, no está sensando apropiadamente.

Saludos!

Jose Luis Serra

Desde ya que el MP tiene fallas de sensado y captura. Yo investigaría si realmente tiene necesidad del MP, ya que aparentemente durante la actividad el ritmo de base (fibrilacion auricular) tiene rápida respuesta ventricular y no tiene trastornos de conducción intraventricular. Buscaría: el motivo del implante, la medicación durante el Holter, actualizar HC y sintomatología. Después recién decidiría o pediría otros estudios.

Afectuosos saludos de Gerardo Juan