Paciente mujer de 83 años que cursa con neumonía – 2019

Dr. Santiago Campbell

Femenina de 83 años con cuadro neumónico. No dolor torácico. Hipertensión controlada con losartan+hidroclorotiazida.



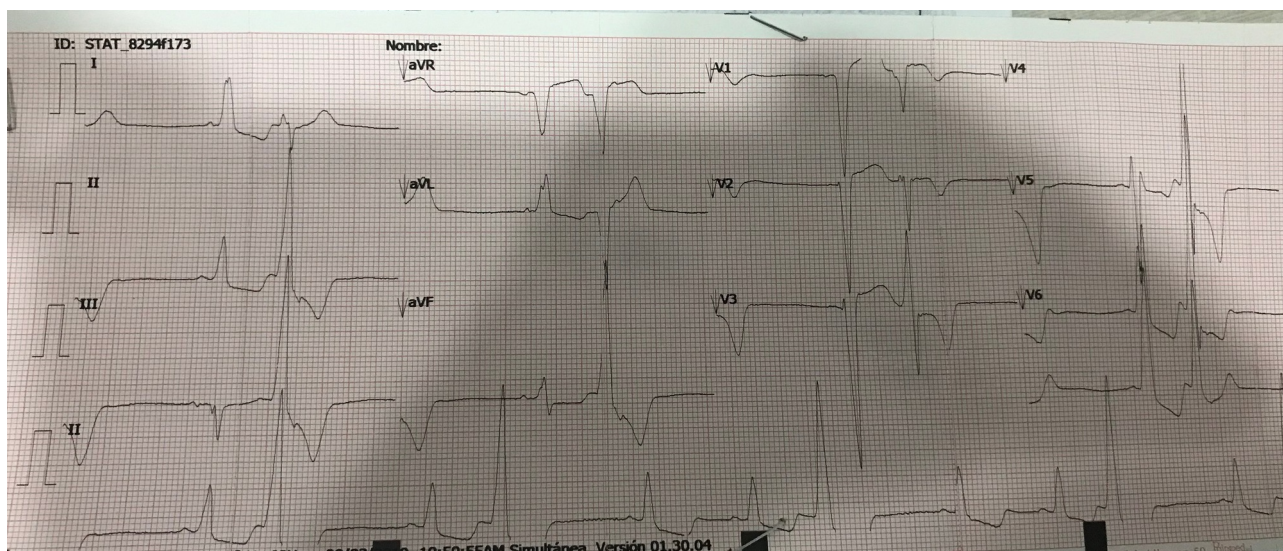

OPINIONES DE COLEGAS

Prezado Dr. Campbell

Es un ECG interessante

Ritmo Sinusal irregular presença de extra-sístoles

PR curto (não raro no idoso). Não vejo pré excitação.

Bloqueio de Ramo Esquerdo (BRE) Padrão torre em D1 e AVL

Embora com BRE não podemos desprezar sinais de hipertrofia de ventrículo esquerdo.

Extra-sístoles monomórficas de origem de ventrículo direito com acoplamento curto e período de bi e trigeminismo no curto período da tira de ritmo.

Abracos

Adail Paixao Almeida

