

Varón de 93 años con disnea de reciente comienzo – 2010

Lic Javier García Niebla

Queridos amigos:

Me gustaría saber vuestra opinión de este electrocardiograma de un varón de 93 años que acude por urgencias refiriendo disnea a pequeños esfuerzos desde hace una semana. Como antecedentes personales destacamos: HTA, FA, EPOC y AIT.

Un saludo,

Javier García Niebla



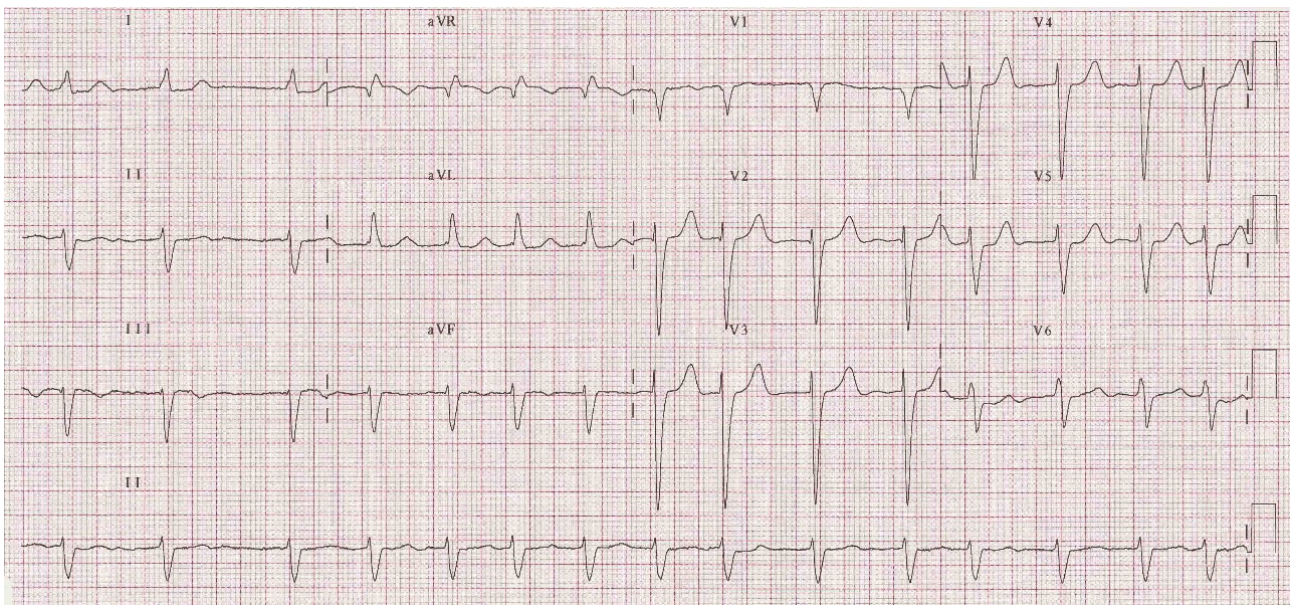

OPINIONES DE COLEGAS

Querido Javier, FA crónica, elevada FC para la edad que tiene tu paciente, lo primero a descartar es ICC, el aumento de la FC puede ser manifestación de un estado de ICC descompensada, tal vez como diría mi amigo Samuel, pre EAP, además tiene un bloqueo ánerosuperior, típico de los hipertensos crónicos, antes que frenar la FA, diuréticos vasodilatadores y mucho reposo, y después hablamos de la FA, que lo único que quisiera agregar que independientemente de los 93, de no presentar contraindicaciones tiene indicación absoluta de estar anticoagulado, saludos Javier,

Francisco José Femenia

Queridos amigos, gracias por vuestros comentarios. Obvié algunos datos del paciente, pero no se os puede esconder nada porque solo con el ECG sois capaces de ver hasta el color de los ojos del paciente (Femenia parece que tenía al paciente delante).

De todas formas quería destacar el comentario de Samuel con respecto al bloqueo de rama derecha que también pudiera presentar este paciente. Parece que las fuerzas terminales en aVR es un dato a tener muy en cuenta para pensar en este tipo de trastorno cuando no observamos la morfología típica en V1.

No se si este puede ser otro dato más a tener en cuenta por el Prof. Pérez Riera cuando hablemos del valor de esta derivación?

Un abrazo,

Javier García Niebla