

Hallazgo electrocardiográfico en joven asintomático de 19 años – 2003

Dr. Francisco E. Viano

Estimado Edgardo: envío al foro, el siguiente hallazgo electrocardiográfico, de un paciente de 19 años que concurre al hospital a realizarse en examen de rutina con motivo de aspirar a ingresar al profesorado de educación física.

El paciente es asintomático (nunca tuvo síntomas) y presenta Rx. de tórax normal y examen físico normal. Le indicamos una ergometría y un Holter.

Saludos.

Francisco Viano



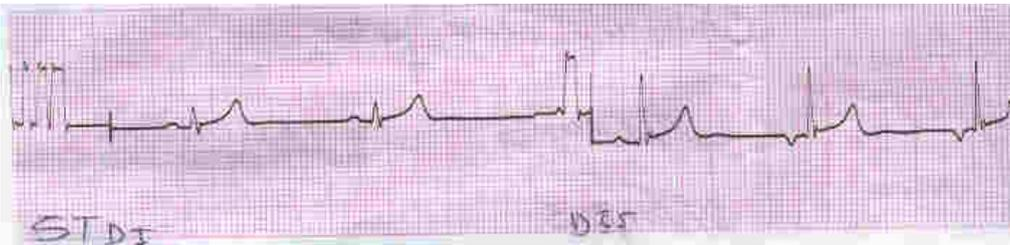

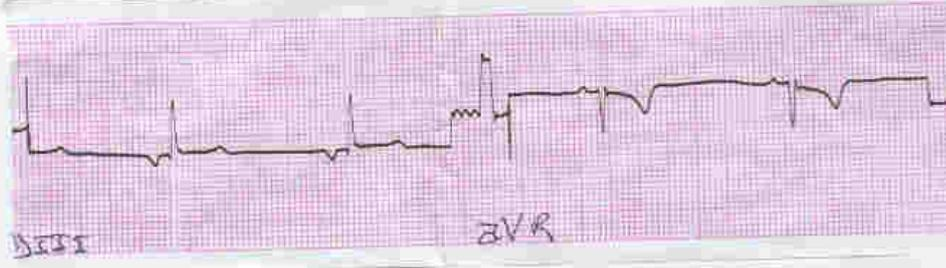

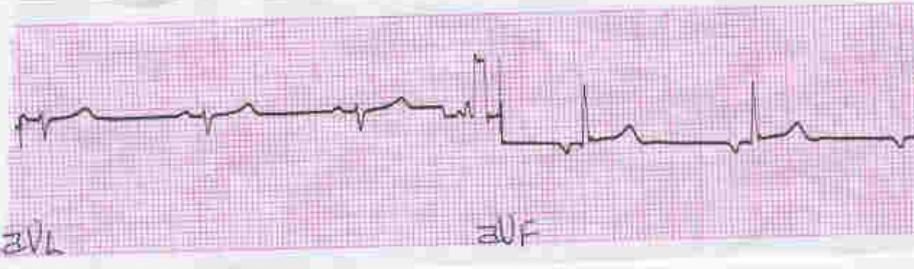

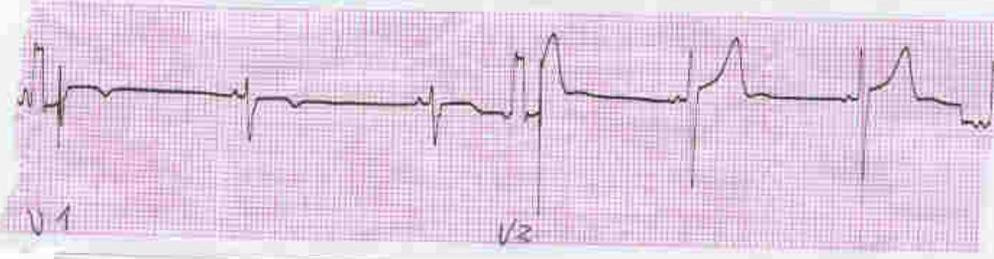

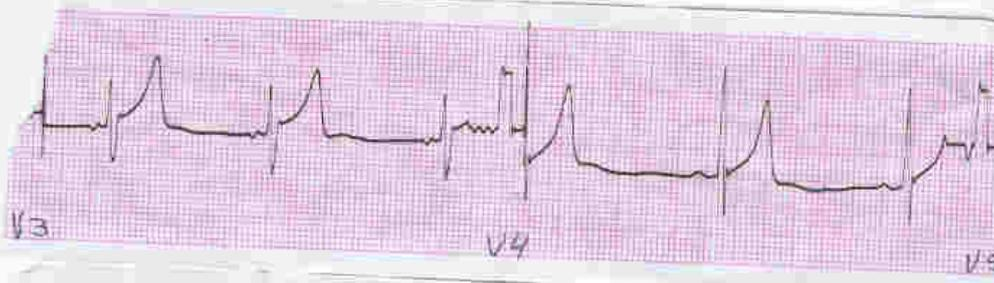

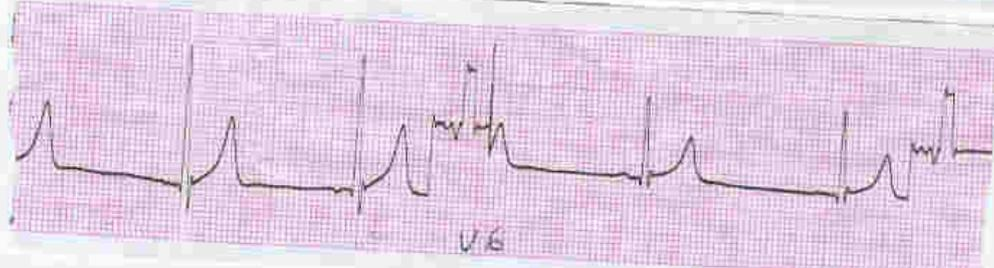

OPINIONES DE COLEGAS

En principio el ECG que envié al foro, impresiona como de un Ritmo de Aurícula derecha bajo, sin mayor repercusión clínica ni hemodinámica.

Francisco E. Viano (h)

This is not uncommon in this age group. No intervention is indicated.

A. Carvalho,MD