

Derivaciones precordiales de niño asintomático de 13 años - 2016

Dra. Claudia Creichmon

Queridos amigos:

La Dra. Claudia Creichmon comparte estas precordiales derechas correspondientes a un ECG de un niño asintomático de 13 años, sin antecedentes, rugbier que solicita se le realice el trazado en el marco de un examen de rutina

¿Qué piensan?



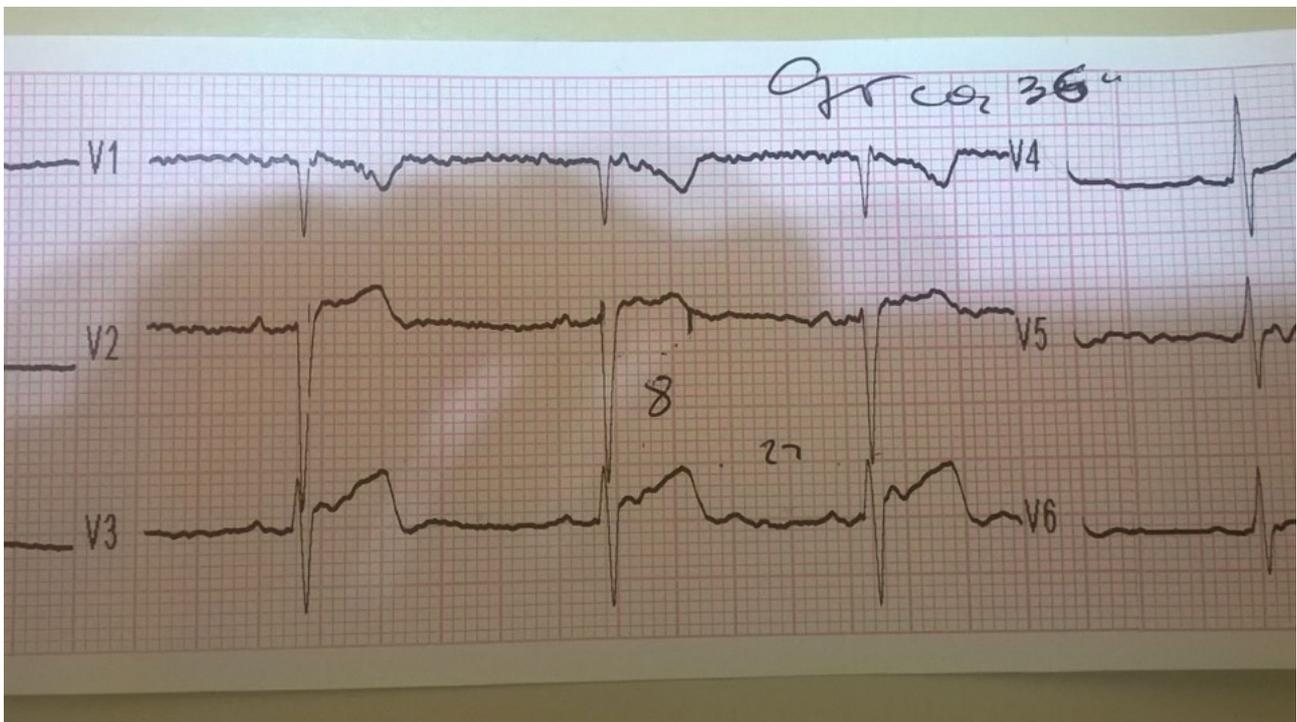

OPINIONES DE COLEGAS

Pienso que sería bueno colocar los electrodos precordiales en su correcta posición y realizarlos con una buena línea de base y preferentemente uno trata de realizar el análisis de todo el ECG

Afectuosamente

Isabel Kpnopka

Hola Dra Claudia Creichmon, a pesar de la linea de base y me impresiona una colocación baja de los electrodos de V1 y V2. Bradicardia sinusal con PR normal repolarización precoz y falta el resto del ECG para completar el análisis

Supongo por lo inscrito en la tira enviada es la valoración del **QTc, lo valoro en 360?**

¿Ésa es su duda diagnóstica?

Un cordial saludo

Martín Ibarrola

Buenas noches Dra Claudia!

Opino lo mismo que la Dra Isabel, mejorar línea de base, colocar electrodos en espacios IC correctos y 12 derivaciones.

Para estas 3 derivaciones, tratándose de un varón de 13 años, PR, QRS, QTc (380 mseg) normales, hay sólo 2 ciclos, la FC es normal

Cordialmente

Dr Juan Carlos Manzardo