

# Trazado ECG que tiene una picardía - 2021

Dr. Andrés R. Pérez Riera

Estimados colegas el trazado que se presenta me fue enviado por un colega que comenta que infelizmente no tiene ningún dato clínico de este ECG. Comenta apenas que recibió el trazado por telemetria

*“Esqueci de te dizer que recebi esse exame por telemedicina”*

*Boa tarde amigo, tudo bem?*

*Me ajuda com um diagnóstico de uma taquicardia de QRS largo?*

*Obrigado e um abraço!!!!!!*



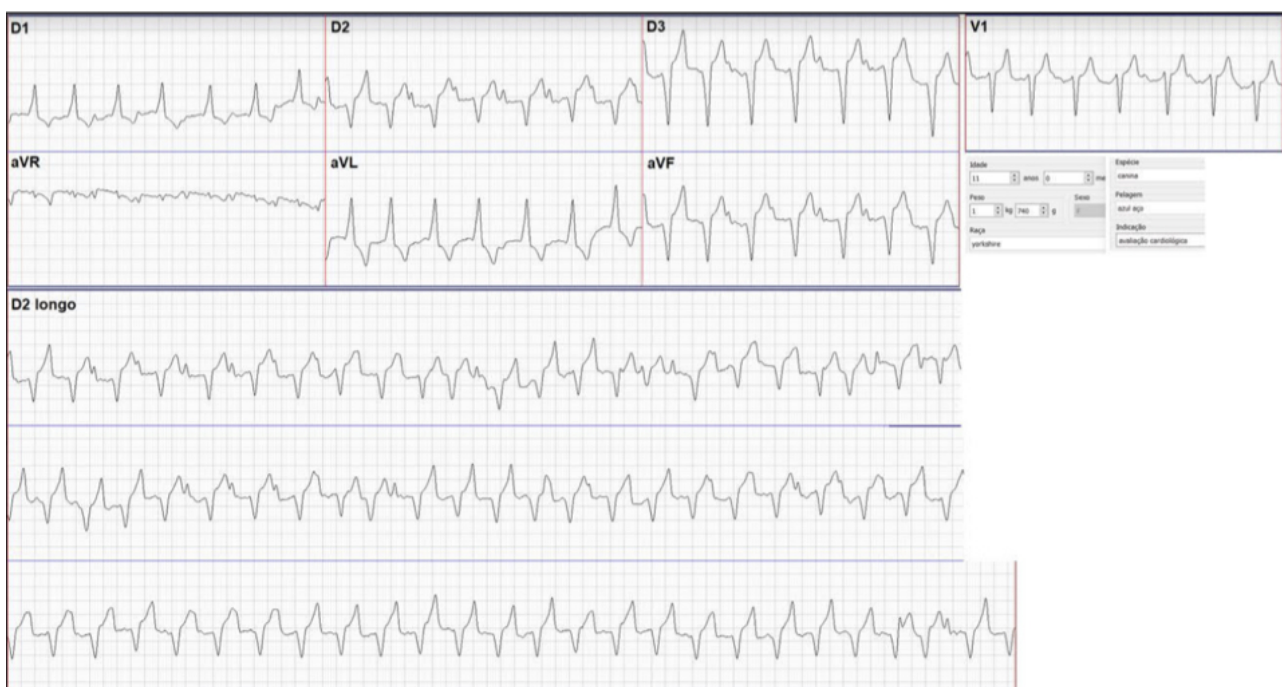

# OPINIONES DE COLEGAS

Buenas noches a todos

En mi opinión se trata de una taq sinusal a 100 lpm con trastorno de la conducción intraventricular (BRI?) en un corazón transplantado (dos ondas P?).

Aguardo más comentarios

Atte

Damián Longo

---

Buenas noches Foro!

Estimado Maestro Andrés, si dice taquicardia, el registro quizás este a 50 mm/seg, porque el QRS y las P están por debajo de 100 lpm.

Hay disociación AV, con ondas P pulmonares y ritmo ventricular probablemente originado en haz inferoposterior, porque tiene eje izquierdo cercano a (-) 60° (si fuese humano).

**Pero dice que es un paciente canino de raza yorkshire.**

Gracias por hacerme pensar ! Y leer el registro buscando datos de voltaje, velocidad del papel y filtro usados.

Un gran abrazo querido Andrés!!

Juan Carlos Manzardo

Querido Juan Carlos

***Pero dice que es un paciente canino de raza yorkshire.***

Por favor, ¿podrías indicar dónde leíste que el trazado corresponde al de un oerro?

Un abrazo

Edgardo Schapachnik

---

Buen día querido Andrés!

Adjunto figura

Un gran abrazo,

Juan Carlos Manzardo



