Niño de 7 años de edad que presenta fatiga y disnea que presenta taquicardia ectópica de la unión AV – 2017

Dr. Franco Parola

Niño de 7 años de edad que presenta fatiga y disnea. Antecedentes: taquicardia incesante desde hace varios años, con respuesta pobre a la terapia clínica; sin antecedentes de cirugía cardiovascular.



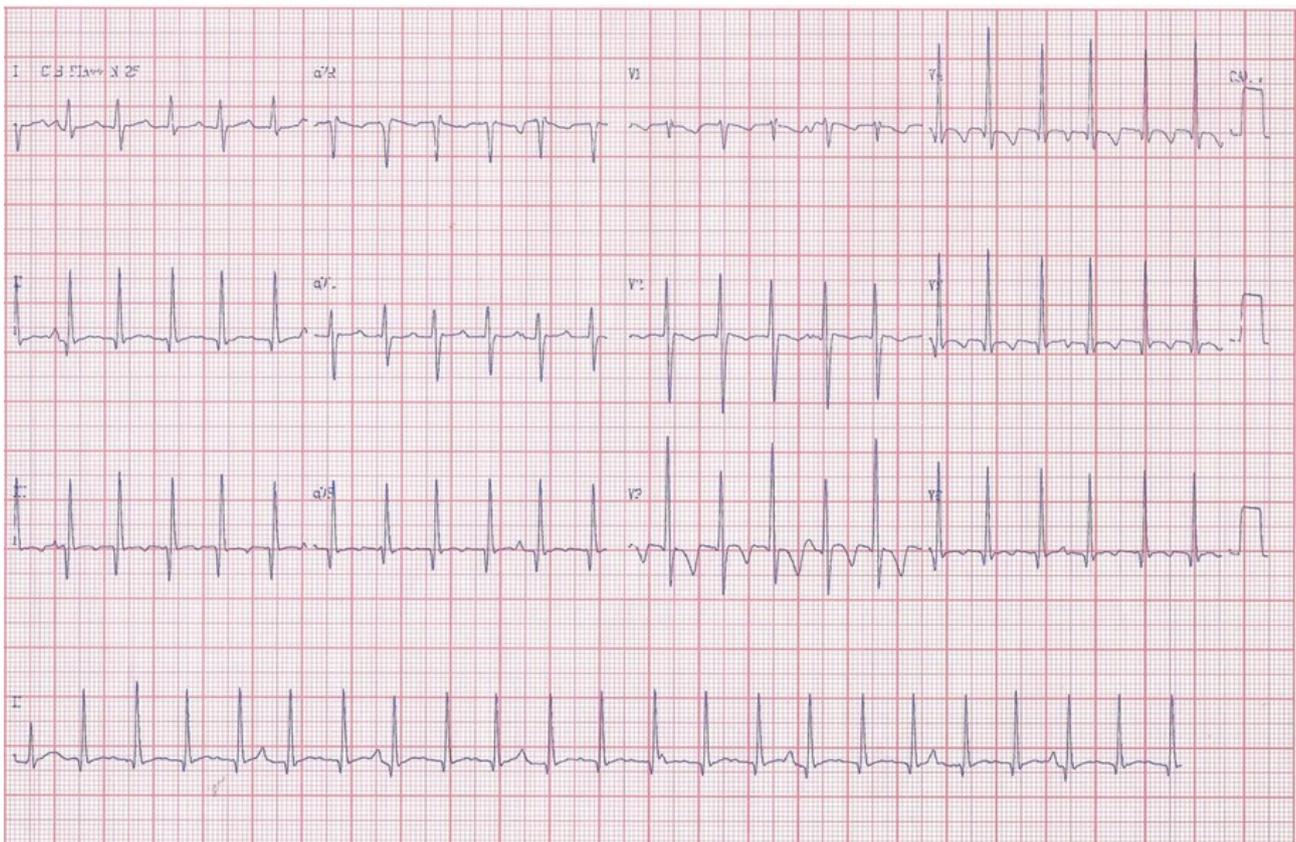

Diagnóstico confirmado: Taquicardia ectópica de la unión AV

En el siguiente fragmento ECG se observa la taquicardia con complejos QRS estrechos + disociación AV:



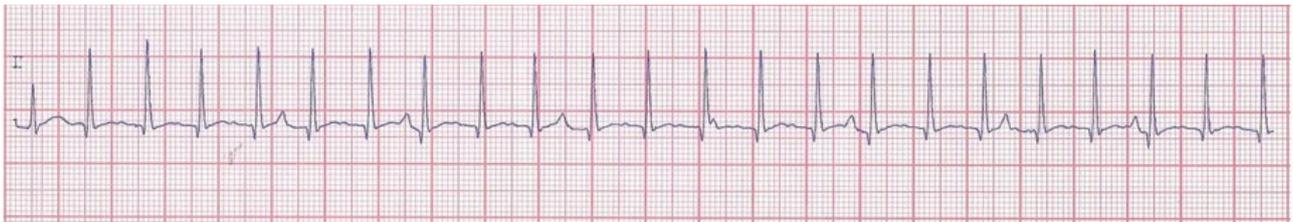

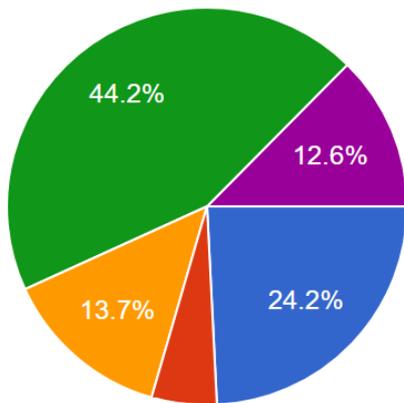

- Taquicardia auricular incesante
- Taquicardia auricular unifocal
- Taquicardia por reentrada nodal
- Taquicardia ectópica de la unión AV
- Taquicardia por reentrada AV

95 Respuestas

OPINIONES DE COLEGAS

La disociación AV es por interferencia entre el ritmo más rápido (de la unión) y el sinusal. La taquicardia de la unión tiene conducción anterógrada pero no retrógrada a las aurículas. Por ello la actividad sinusal continúa despolarizando las aurículas, pero no conduce a los ventrículos por conducción retrógrada oculta al nódulo AV.

Afectuosamente

Gerardo Nau