

Paciente masculino de 43 años, natural de Bolivia con múltiples episodios de "palpitaciones regulares", mareos y sensación de "desmayo"

Dr. Abner Mavarez Valero

Buenas tardes a todos.

Abner Mavarez CardiÓlogo de Hospital Provincial de Ovalle, Chile.

Adjunto envío electrocardiograma de paciente masculino de 43 años, natural de Bolivia, procedente de la localidad.

Refiere múltiples episodios de "palpitaciones regulares" desde hace 1 año. Acude a urgencias por mareos y sensación de "desmayo".

En ECG se observa una taquicardia regular de QRS ancho que impresiona TV monomorfa proveniente del TSVI.

Tiene coronariografía que reporta "aparente nacimiento anÓmalo de arterial Cirrcunfleja".

En Ecocardiografía se observa signos claros de necrosis Ínferolateral basal-media e inferior basal.

Está pendiente la Angiotac Coronaria.

COMO DATO SIGNIFICATIVO, NIEGA DOLOR TORACICO.

Quisiera leer sus opiniones al respecto.

Un enorme placer compartir este caso con ustedes.

Miles de Gracias!!

Dr. Abner Mavarez Valero





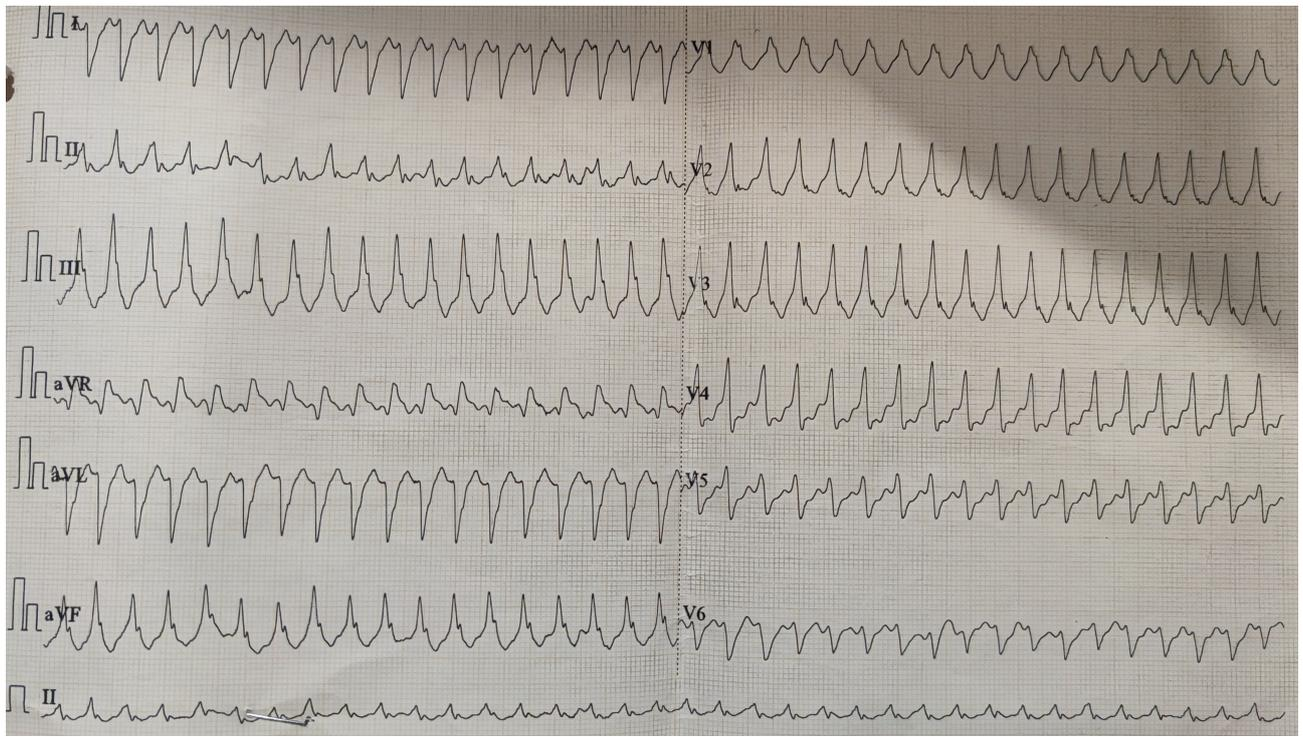

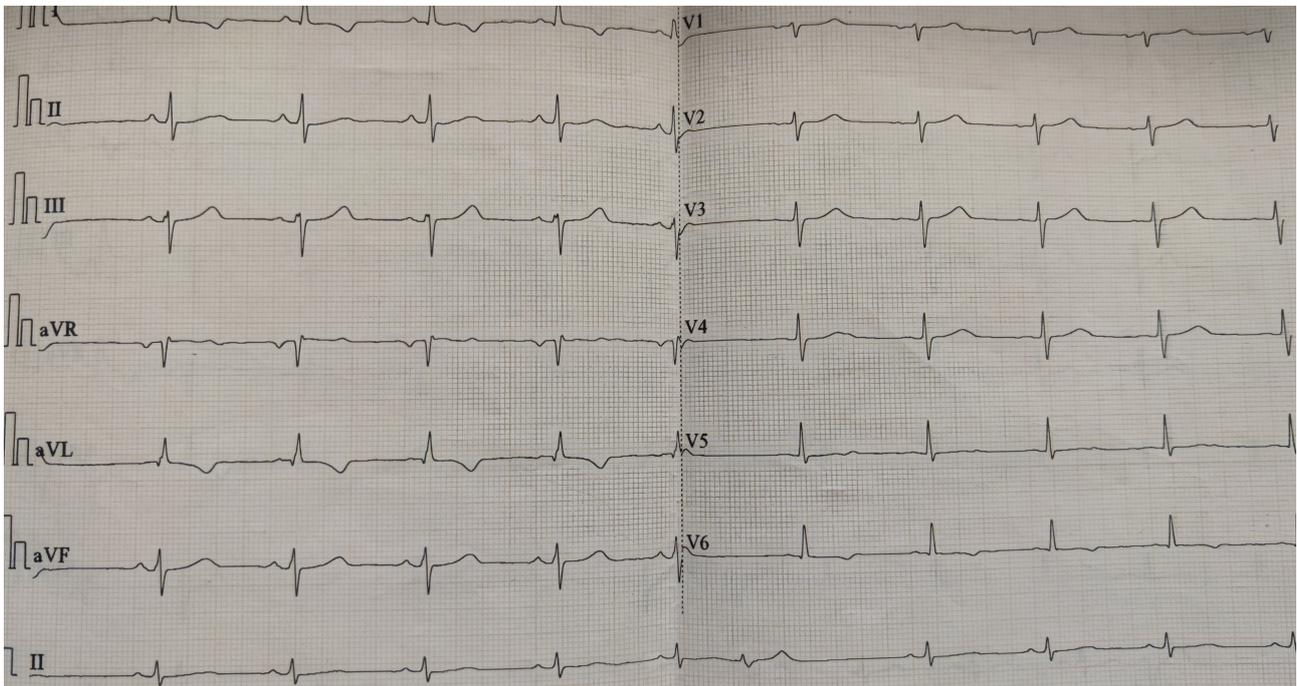

OPINIONES DE COLEGAS

Estimado Dr. Mavarez Valero,

El trazado es compatible con una taquicardia ventricular con conducción retrógrada 1:1. Seguramente se debe a un circuito de reentrada con salida cerca del anillo mitral aproximadamente en la hora 1 visto desde la oblicua izquierda. Esto es compatible con la zona de necrosis donde estaría la reentrada. Esta necrosis puede ser por un infarto que ocurrió hace muchos años. Como el paciente viene de Bolivia puede también puede deberse a enfermedad de Chagas

Saludos,

Mario D. Gonzalez