

ECGs de um paciente do sexo masculino, 56 anos, diabético, hipertenso, assintomático – 2022

Dr. Adail Paixao Almeida

Paciente com 56 anos masculino, diabetico, hipertenso, assintomático. Última consulta há 5 anos com ECG, ECO, Holter, Ergometria normais em 2017.

Compareceu para avaliação cardiológica, exame clínico sem alterações dignas de notas. Envio ECG para opinião. ECO, Holter, Ergometria, atuais normais.

Agradeço colaboração

Abraços

Adail Paixao Almeida





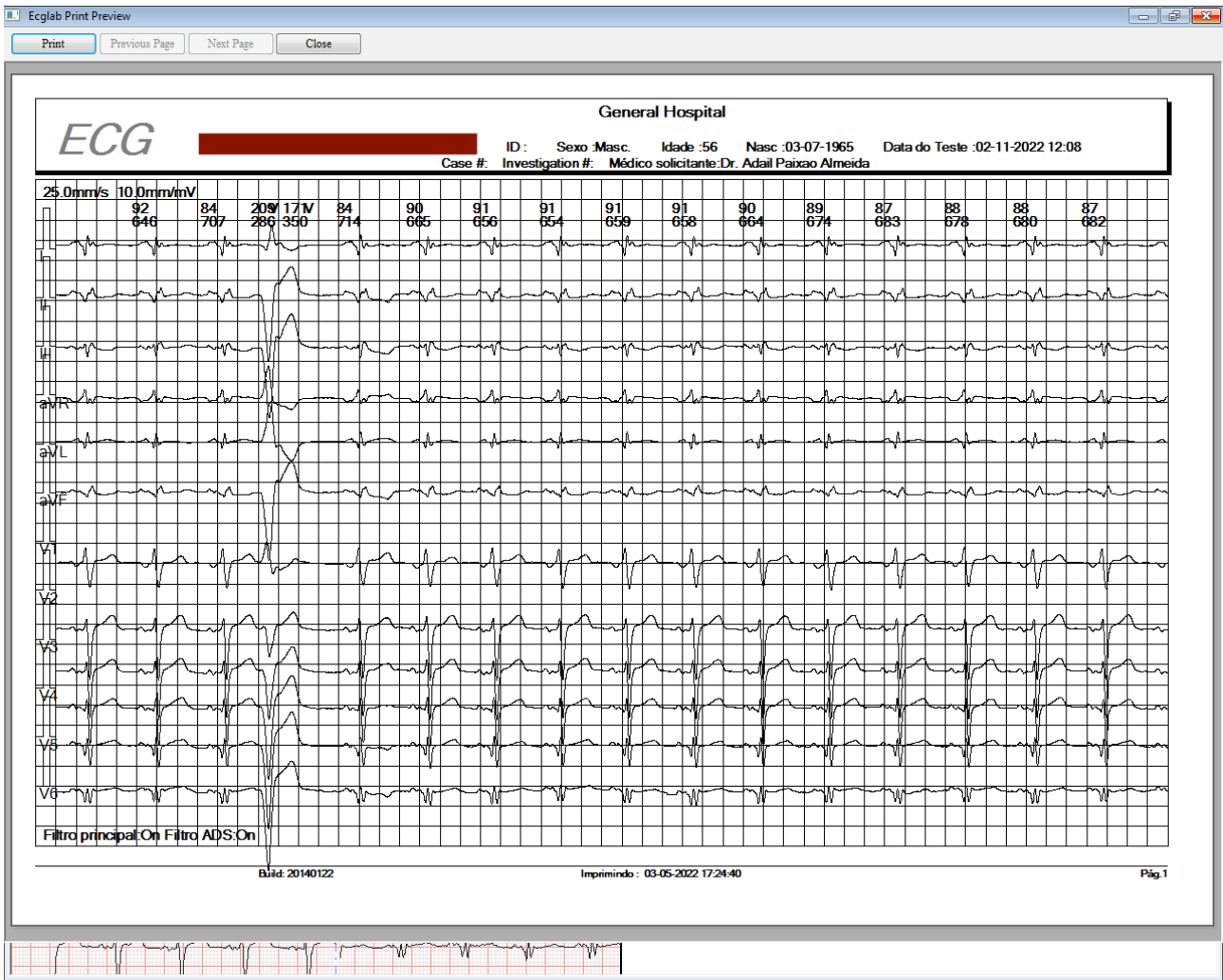

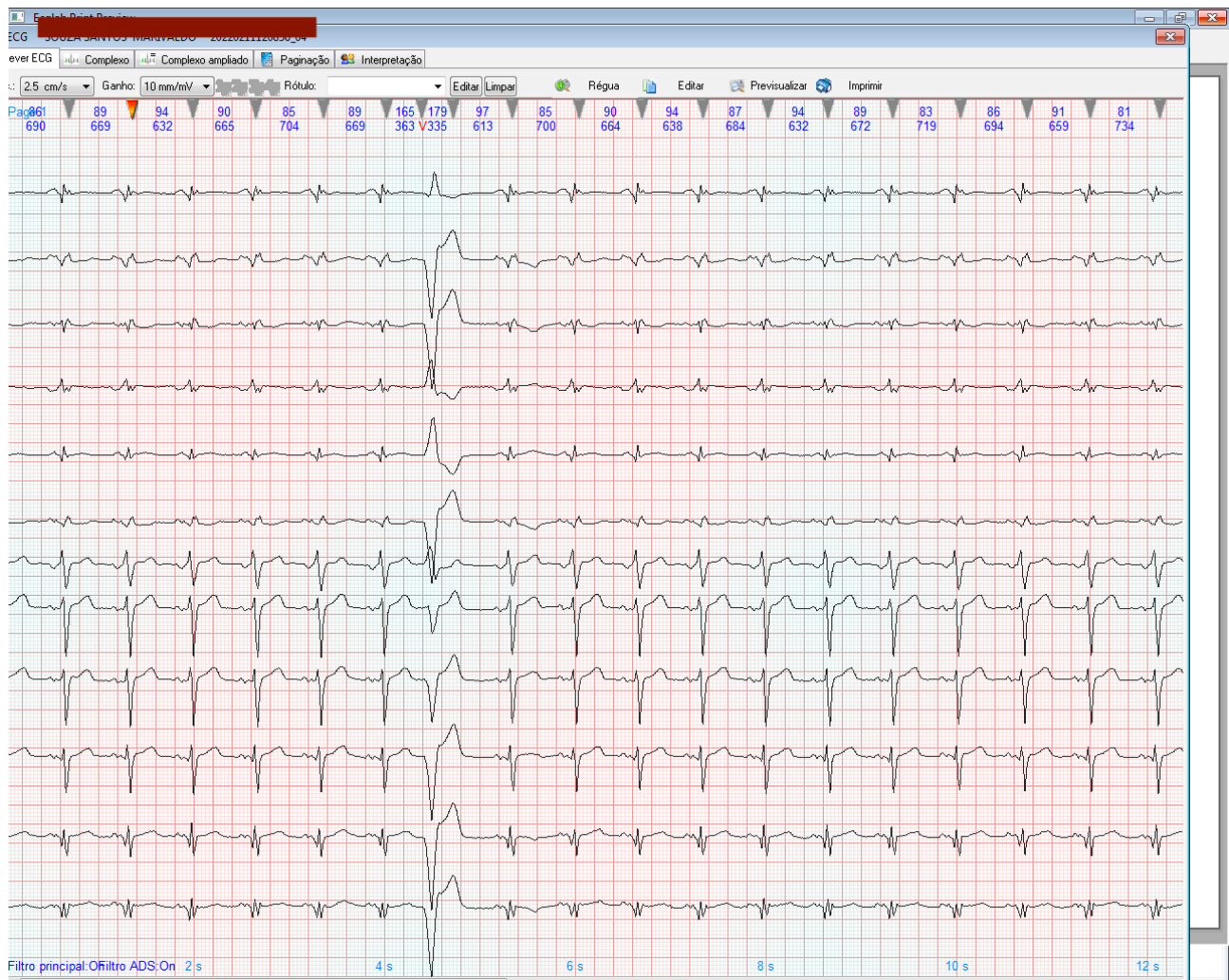

OPINIONES DE COLEGAS

Hola. Veo muchas Ondas “Q” falsas... con PR corto. Posiblemente Pre excitación.

Saludos

Pablo Hurtado

Hola estimados colegas! Yo interpreto en primer término: Ritmo sinusal; voltajes bajos; secuela de infarto látero-inferior por oclusión de arteria Cx; una EV originada en la zona ínferoapical.

Afectuosos saludos de

Gerardo J Nau

Saludos! Llama la atención la falta de progresión del complejo QRS desde V1 a V6 como en una Dextrocardia. D1 tiene la imagen pero falta la onda p negativa..

Roberto González

Hola queridos colegas

Me impresiona la morfología de las ondas P como si hubiesen dos P. LO CUAL correspondería a un transplantado pero no tiene antecedentes y el PQ es corto, pero tiene inicio preexitado con ondas probablemente negativas en DI V5 V6 Y CARA INFERIOR

Una EV con eje superior e imagen de TCRD. probablemente con origen cerca de fascículo posterior
E IMPRESIONA P RETROCONDUCTA POR MUESCA EN T.

Las ondas delta negativas marcarían la inserción ventricular de la vía

Alfredo Cagnolatti