

Paciente jovem de 33 anos com estenose mitral – 2009

Dr. Raimundo Barbosa Barros

Prezado amigo Dr Andrés

Qual a sua opinião e a do foro sobre este ECG de uma paciente jovem de 33 anos com estenose mitral?

ECG1 (completo) e ECG2 (AVF traçado longo)

Um abraço

Raimundo Barbosa Barros





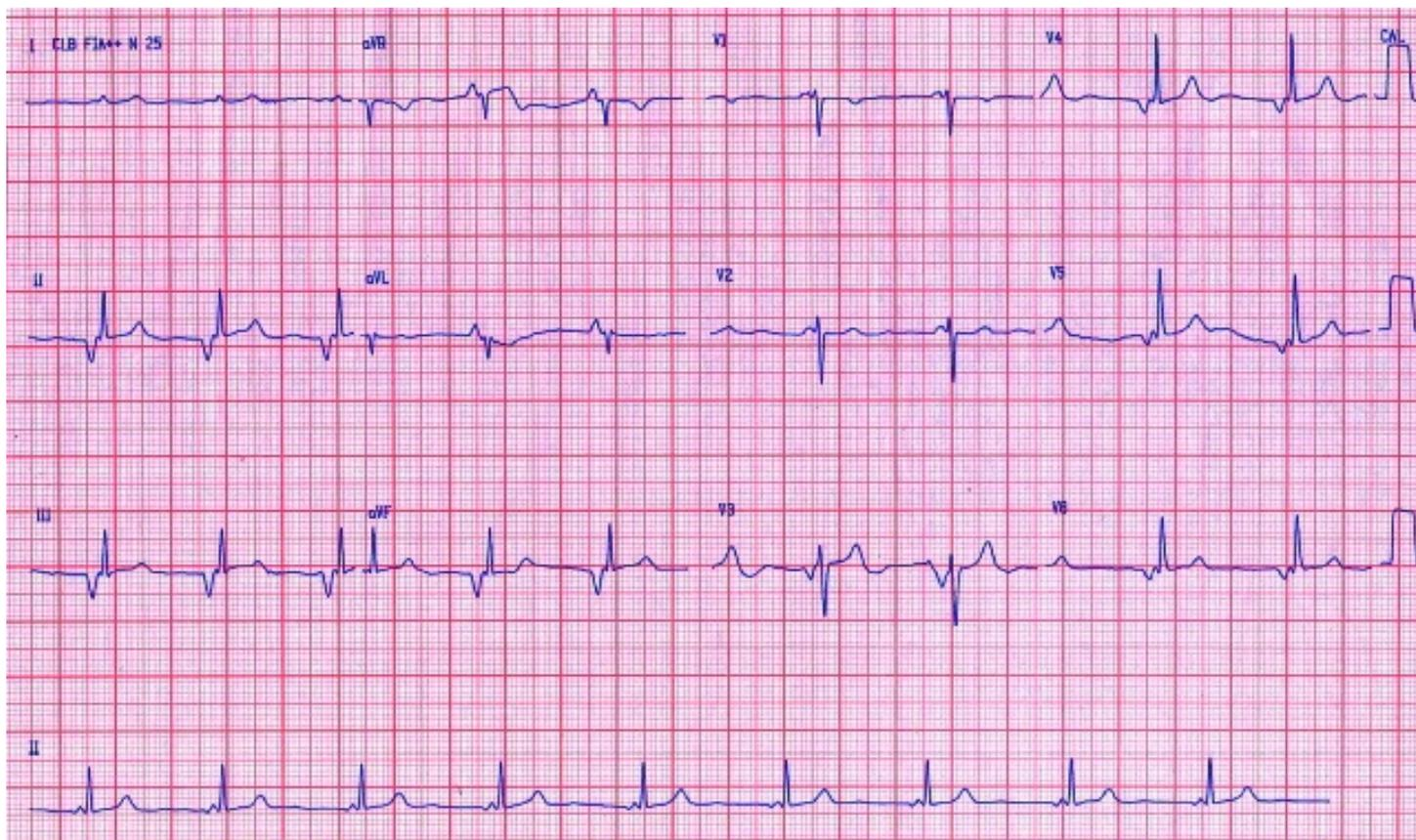

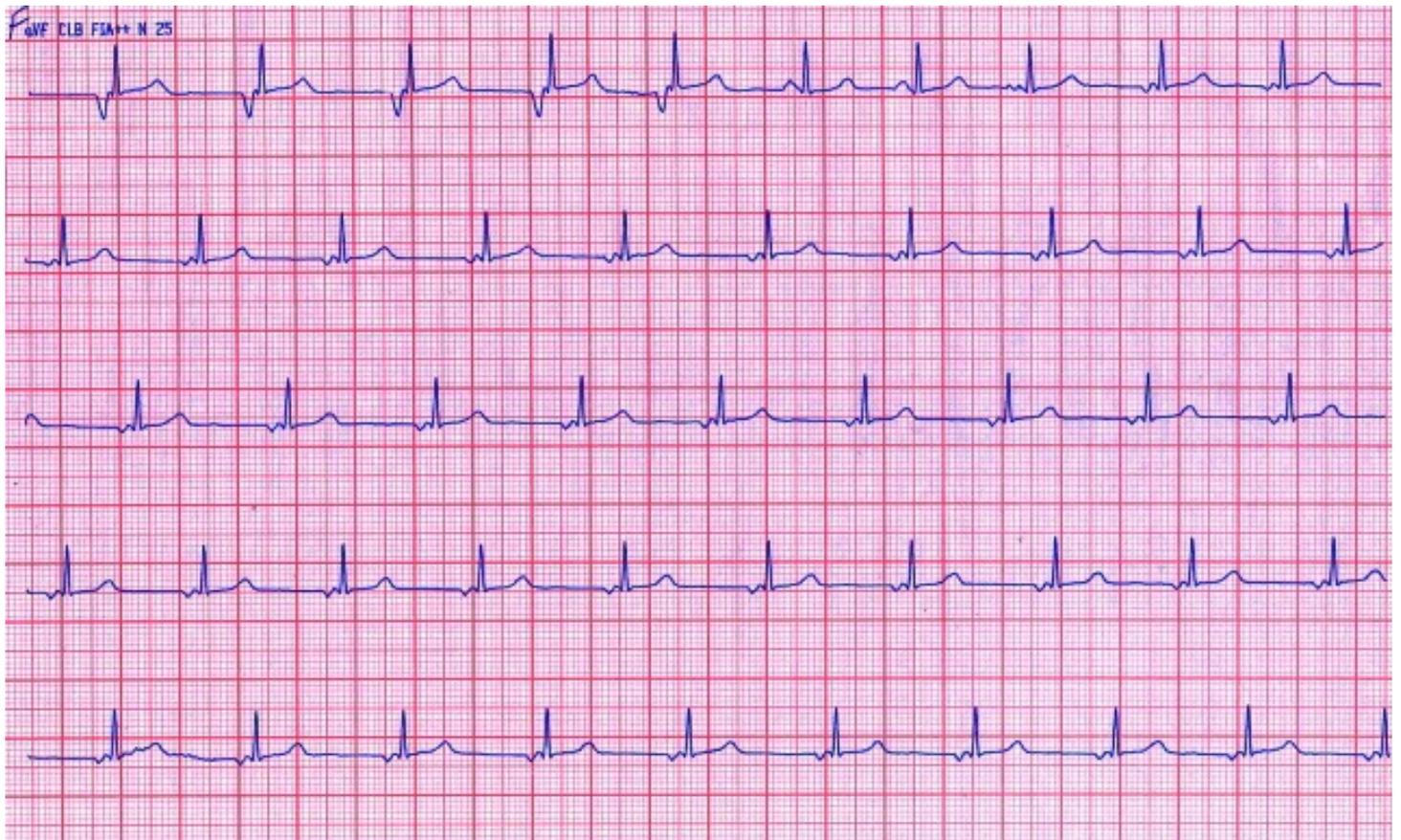

OPINIONES DE COLEGAS

Queridos amigos do foro este é um ECG pertencente ao nosso querido colega Raimundo Barbosa de Ceará Brasil. Pertence a uma jovem paciente portadora de estenose mitral.

Gostaria apreciações principalmente sobre o ritmo.

Andrñes R. Pérez Riera

¡Qué lindo trazado, Raimundo!

Mi opinión:

1. 1er trazado: ritmo auricular ectópico originado en la porción baja de la aurícula derecha. Tiene polaridad negativa en cara inferior (quiere decir que la aurícula se depolariza caudo-craneal o inferior a superior). Se origina en la aurícula derecha ya que es positiva en aVL (o sea que el vector viene de derecha a izquierda). El PR corto está dado por la proximidad del foco ectópico al nodo AV.

2. 2do trazado: Podría ser considerado marcapasos migratriz, ya que hay 3 (o más) morfologías de onda P en la misma derivación. Sin embargo, insisto que es todo alrededor de un mismo foco ectópico en la aurícula derecha baja.

La estenosis mitral pudo generar distorsión de la arquitectura auricular izquierda, y el aumento de las presiones pulmonares distorsión de la arquitectura pulmonar derecha.

Saludos

Adrián Baranchuk

