

Síncopes a repetición en una adolescente de 15 años – 2012

Dr. José Cayetano

Mujer de 15 años, estudiante, que presenta síncope a repetición precedidos de pródromos, EKG normal, ergometría normal, ecocardiograma normal, no antecedentes familiares de síncope ni arritmias ni MSR, Holter adjunto, agradezco vuestra valiosa opinión, gracias.

José Cayetano

1 2 3 4 5 6 7 8 9 10 11 12 13 14 15 16 17 18 19 20 21 22 23 24 25 26 27 28 29 (s)





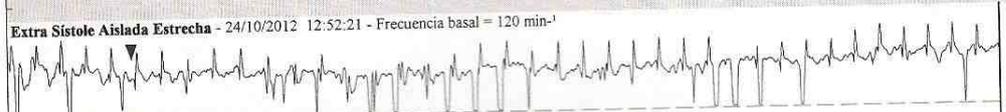

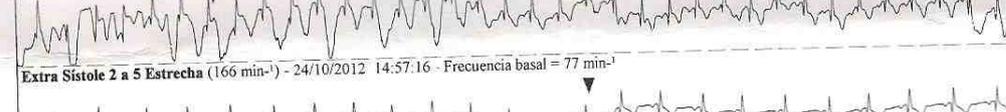

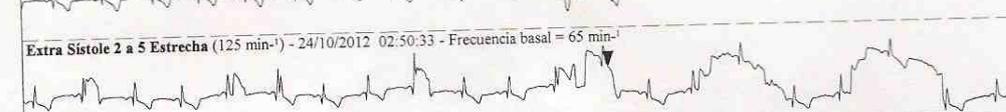

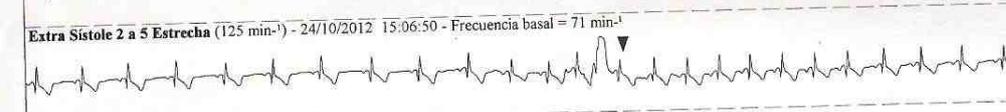

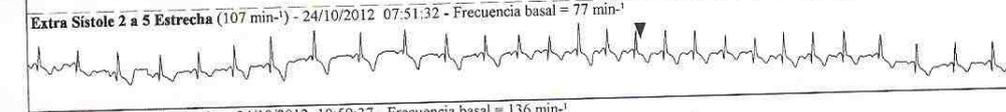

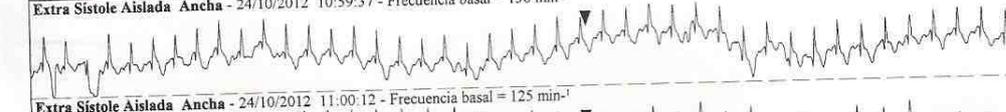

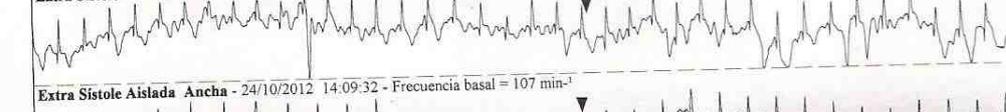

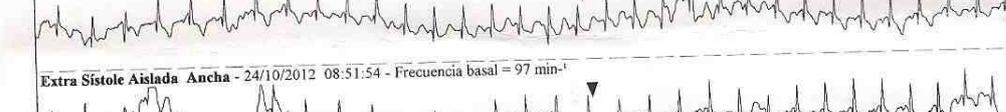

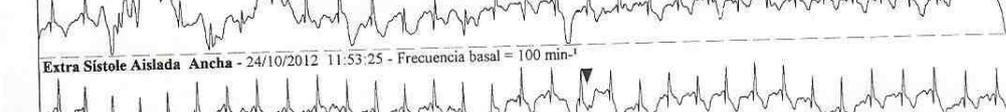

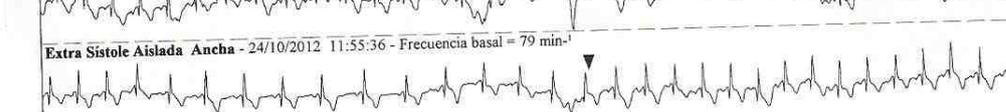

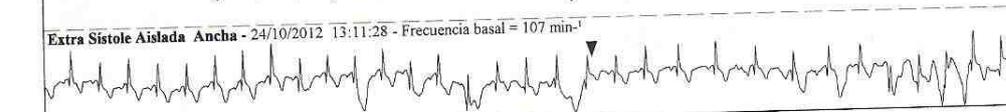

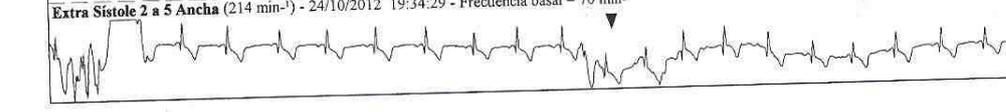

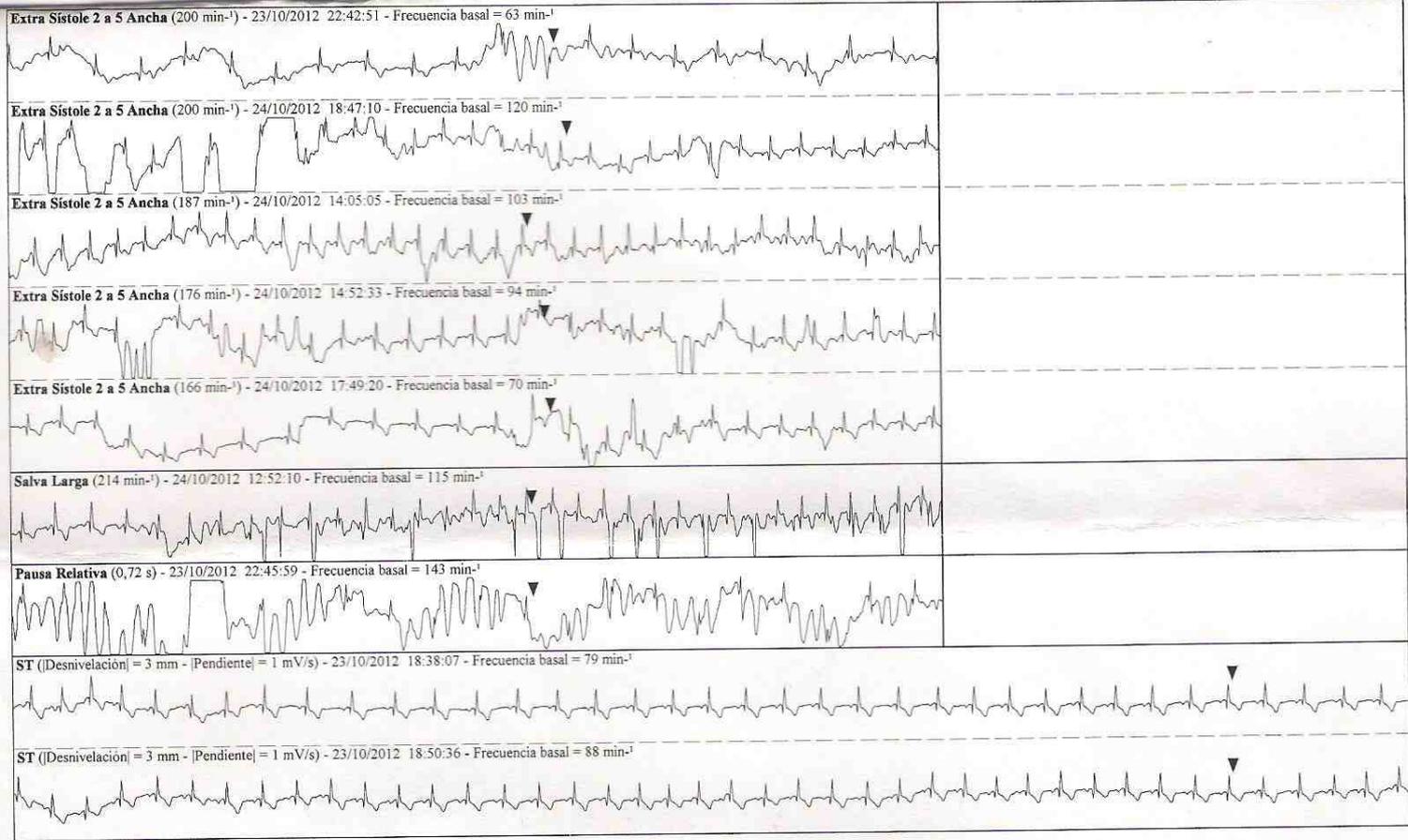

OPINIONES DE COLEGAS

Estimado José Cayetano

Gracias por enviar su caso.

El caso clínico con los datos que nos da, parece ser un síncope vasovagal o mejor llamado neuromediado. El Holter que nos envía muestra ritmo sinusal y taquicardia sinusal. Hay algún artefacto por ahí.

Por ahora, con lo poco presentado, impresiona éso. Lo trataría con incremento de la ingesta hídrica, liberalización APRA la ingesta de sal si tuviera la presión relativamente baja, y ver. No le haría un Tilt test.

Un abrazo

Adrián Baranchuk

Muchas gracias por vuestra respuesta, ¿podría explicarme por mi ignorancia como no cardiólogo que ha sucedido a la hora 12:52 24/10/12 (salva larga?) y (pausa relativa?) 22:45 23/10/12, muchas gracias otra vez por vuestra respuesta.

Saludos

Jose Cayetano

Me parece que es taquicardia sinusal y luego un poco de bradicardia sinusal, lo cual perfectamente cierra para una señorita de 15 años.

Saludos

Adrián Baranchuk

Gracias, Adrián!

José Cayetano

