

Paciente de 70 años con MP implantado que presenta ICC luego de taquicardia sostenida – 2020

Dr. Diego Benítez Zapata

Paciente de 70 años que presenta ICC luego de taquicardia sostenida. Tiene marcapaso por pausas sinusales prolongadas que ocasionaba síncope. ¿Cuál es el paso correcto a seguir?

Espero sugerencias

Diego Benítez Zapata



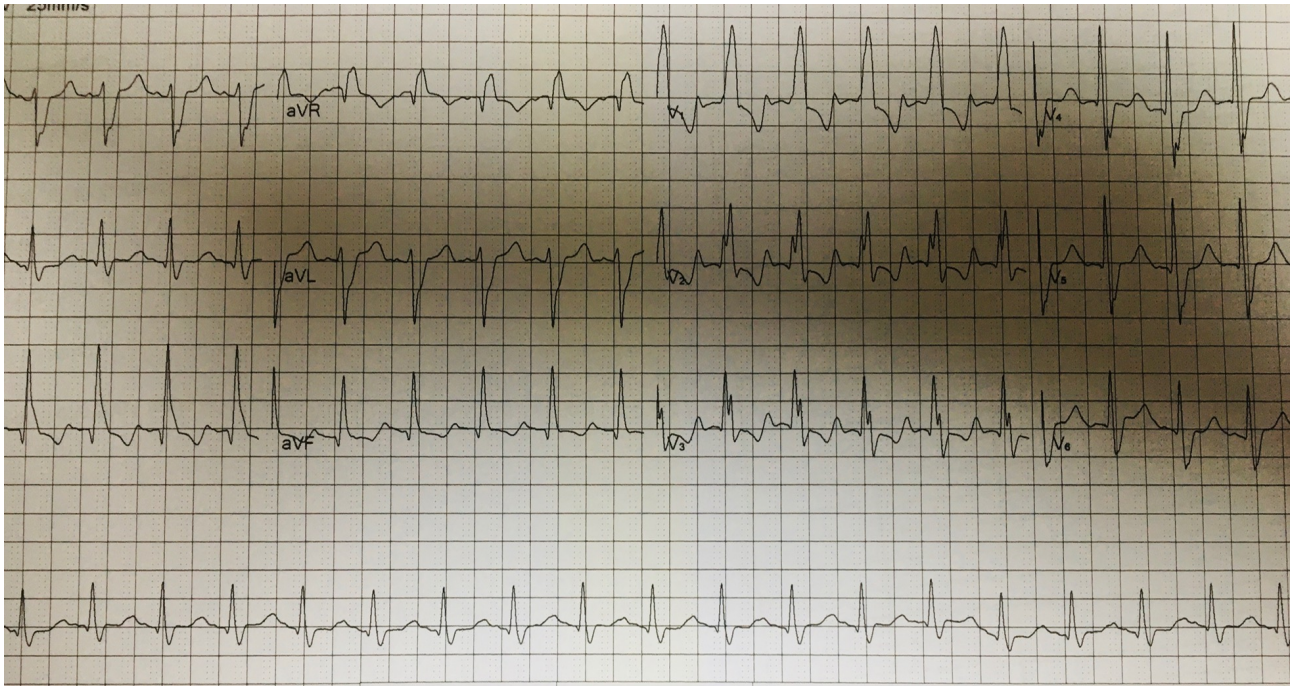

OPINIONES DE COLEGAS

Hola amigo

Mi opinión

El ECG primero (el 2 no lo veo)

Taquicardia sinusal 120 minutos

Bloqueo fascículo posterior izquierdo

Bloqueo de rama derecha

Probable bloqueo fascículo medial

En síntesis:

Boqueo Trifascicular

Juan José Sirena

¿Cómo es el registro del dispositivo, para descartar taquicardia mediado por marcapasos ?

Pablo Eduardo Perafan

Probablemente dicha taquicardia inhiba el marcapasos que debe ser VVI al no observar *traking* auricular al ventrículo

Juan José Sirena

