# Paciente anciana con síncope recurrente – 2015

Dr. Francisco López-Valenzuela

Paciente femenina de 84 años que presenta episodios sincopales a repetición



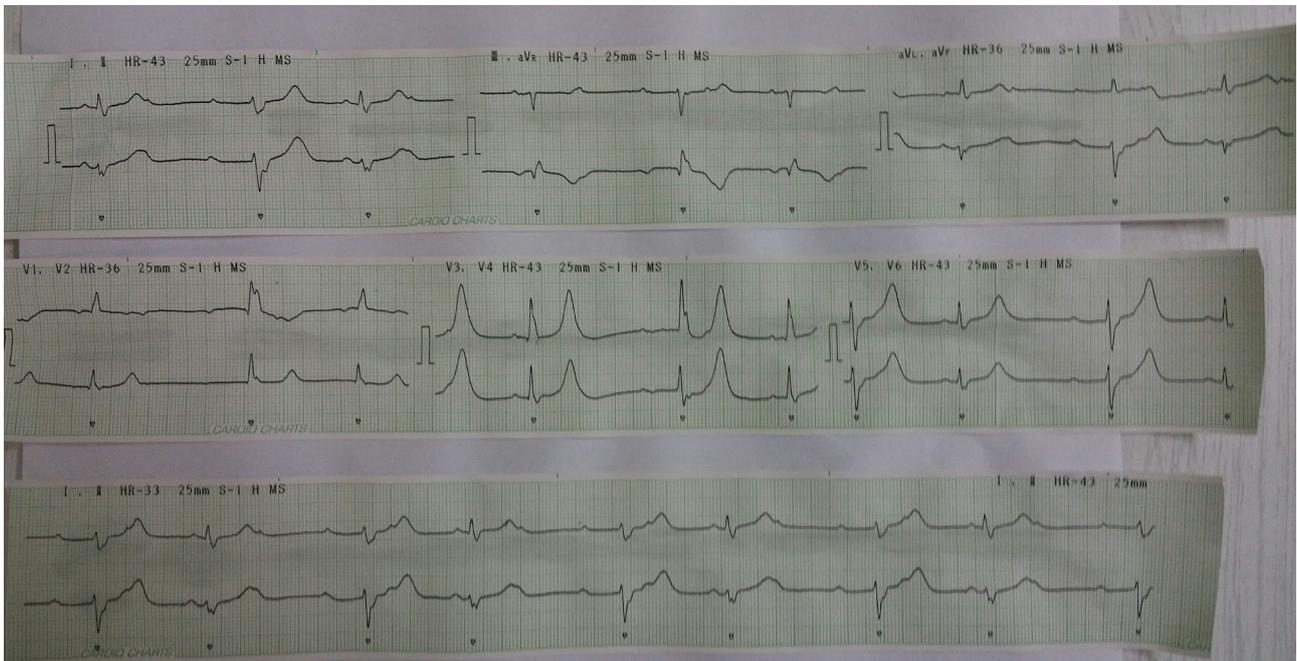

# OPINIONES DE COLEGAS

En nuestro centro a casos así la conducta es marcapasos y betabloqueadores (de ser posible su uso es decir que no tenga contraindicaciones) y la consideramos como una enfermedad del nodo sinusal

Saludos a todos los foristas  
Yamir Monzón, Cuba

---

Estimado Dr Yamir

Opino que el diagnóstico, más que enfermedad del nódulo sinusal (no veo evidencias de enfermedad del mismo como bradicardia sinusal, paro o bloqueo sinoauricular, etc) es una enfermedad del sistema de conducción intraventricular con bloqueo de rama derecha, bloqueo de fascículo anterior y medioseptal con bloqueo 3-1 a nivel infrahisiano . De tener un EEF (puramente académico) seguramente evidenciaríamos prolongación del H-V y bloqueo infrahisiano seguramente por compromiso del triángulo fibroso por degeneración senil

Por tal motivo en contexto de paciente sintomática en principio tiene indicación de marcapaso DDDR

Abrazos  
Saludos a colegas cubanos

Juan José Sirena  
Sgo del Estero- Argentina

