

Paciente masculino de 89 años con primer episodio de palpitaciones taquicardicas con reversión espontanea – 2021

Dr. Javier Osorio Esteban

Paciente varón de 89 años no refiere antecedentes de importancia, con primer episodio de palpitaciones taquicárdicas con reversión espontánea.

Gracias por sus comentarios.

Saludos.

Javier Osorio Esteban



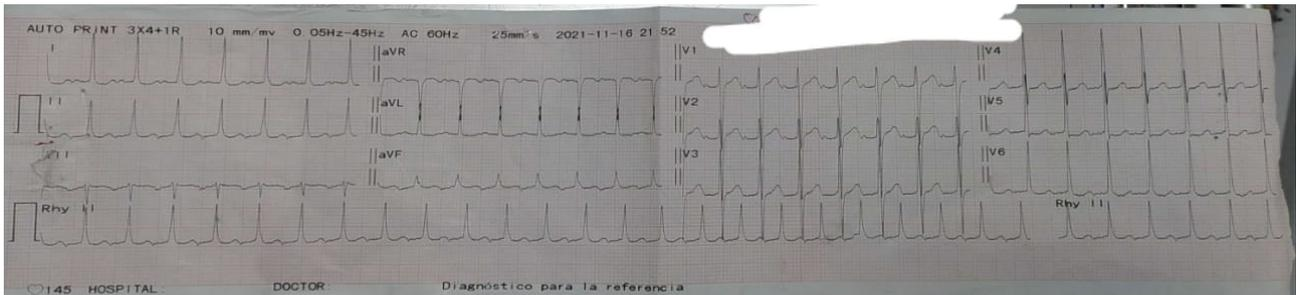

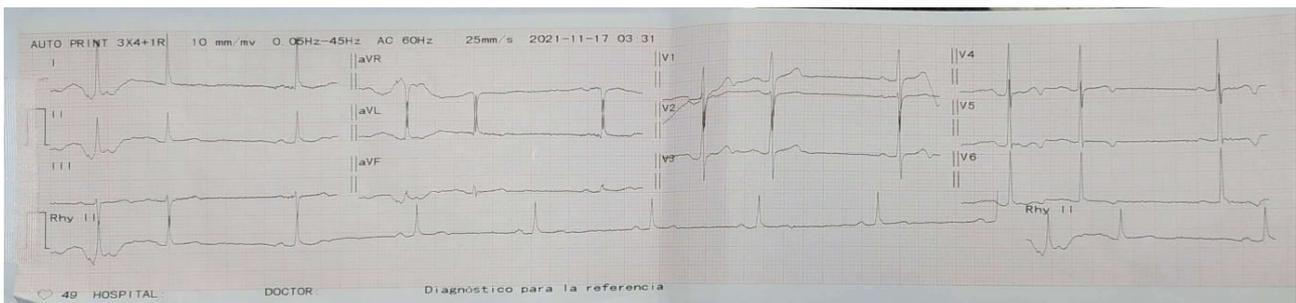

OPINIONES DE COLEGAS

Hola amigos

Mi opinión

ECG 1

Frecuencia ventricular aproximadamente de 150 minutos. Con bloqueo de fascículo anterior izquierdo

Se observa onda P, ubicada en medio de 2 QRS, que cumpliendo la regla de Bix, se asume que existe otra dentro de un QRS.

Por lo cual, evoca un Aleteo auricular 2/1 típico con rotación antihorario istmo cavo tricuspídeo dependiente

ECG 2

En ritmo sinusal con P más de 120 ms que evoca un Bloqueo interauricular o BIA.
además se ven ondas P anticipadas bloqueadas.

Síntesis

Ambos ECG evocan a mi entender, un **SÍNDROME DE BAYES**.

Recomendación, A.Co

Evaluar ARF del istmo