

# **Mujer de 65 años portadora de prótesis valvulares mecánicas aórtica y mitral que consulta por palpitaciones – 2021**

Dr. Javier Esteban Osorio

Paciente mujer de 65 años con antecedentes de prótesis valvulares mecánicas aortica y mitral año 2009, acude por episodios de palpitaciones taquicardicas, en tratamiento con atenolol 100 mg cada 24 horas y anticoagulado con warfarina.

Holter: FC mínima 59 lpm, FC promedio 95, lpm, FC máxima: 157 lpm, frecuencia cardiaca en taquicardia (37%).

Adjunto trazados, me queda la duda si estamos ante una taquicardia atrial o flutter atrial con conducción AV variable.

Atentamente

Javier Osorio Esteban



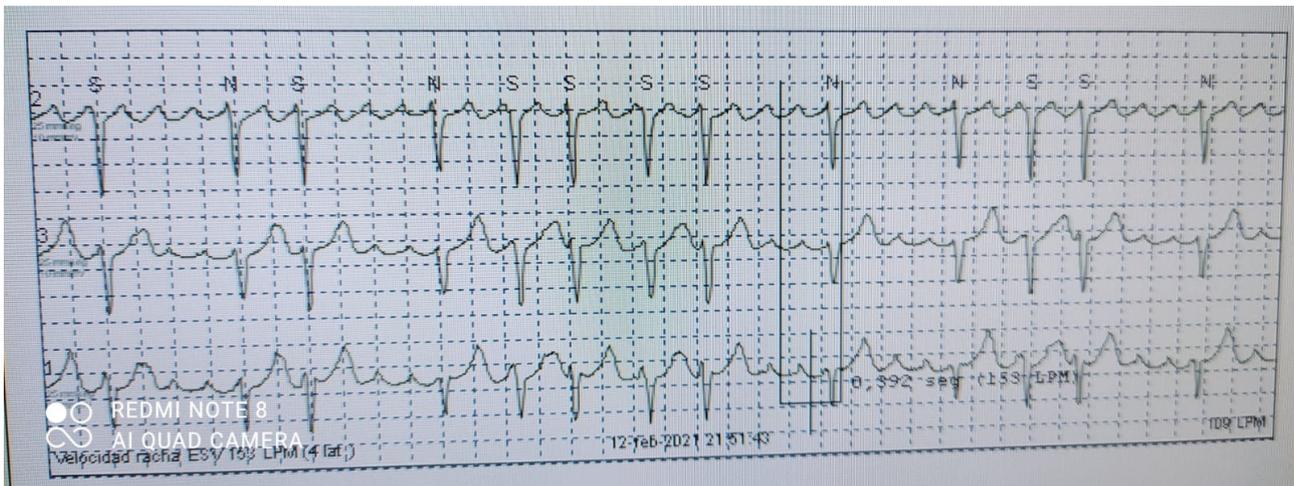

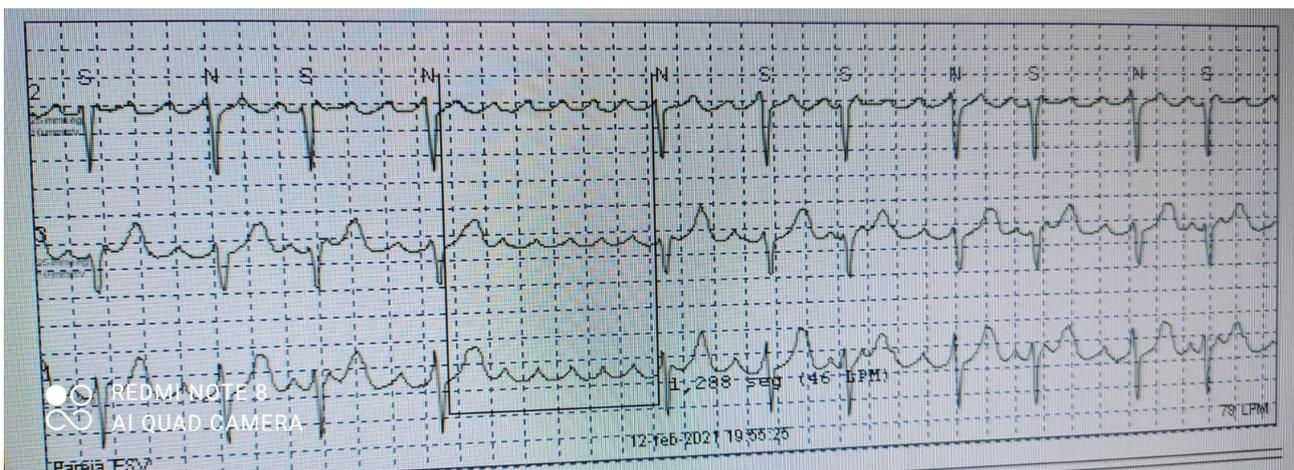

## OPINIONES DE COLEGAS

Por el antecedente quirúrgico, parece un aleteo auricular atípico.

Difícil ablacionar por las válvulas saludas

Federico Robles

---

Es un alereo auricular con conduccion variable, no comprendo el atenolol de 100 mg.  
No va a tener más efecto BB pero si más efectos colaterales.

¿Han evaluado ablacionarla y aparte rotar el atenolol por BB selectivos?

Se que igual seguirá con ACO pero no desarrollará miocardiopatía auricular.

Un saludo

Martin Ibarrola

---

No hay dudas que se trata de un aleteo auricular. Su frecuencia es 300/ min con  
conducción AV variable y sin línea isoeletrica. Para diagnosticar si es tipico o no  
prefiero un ECG de 12 derivaviones.

Gerardo Nau

