

Recién nacida con presunción de **pneumopericardio com tamponamento cardíaco neonatal. - 2006**

Dr. Pablo Hurtado

Este es un EKG de una recién nacida. Las derivaciones tachadas**** se deben a que en el precordio de la pequeña cabían los electrodos y por ende tuve que colocarlos en el abdomen y uno hasta en el muslo izquierdo. V1 esta ok, V2 bien colocado, V3 no es valido y V4 bien colocado, V5 y V6 en el abdomen.

Que trastorno presentaba? El caso es singular.

Dr. Pablo Hurtado

Nicaragua

**** Las derivaciones tachadas originalmente fueron suprimidas para reducir el tamaño de la imagen. El trazado fue procesado por el Dr. Federico Curra



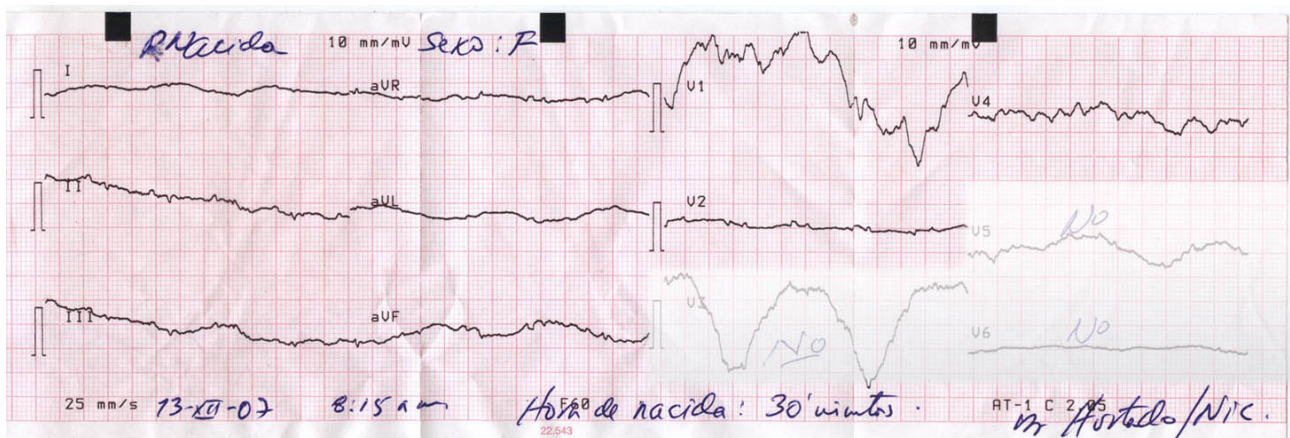

OPINIONES DE COLEGAS

Prezado Hurtado meu diagnóstico clínico presuntivo é:
pneumopericárdio com tamponamento cardíaco neonatal. Este evento é frequentemente observado como complicação da terapia ventilatoria. Quando pneumopericárdio associa-se a tamponamento requer imediata pericardiocentese. Alguns recém nascidos requerem deixar um cateter para drenagem continua do ar. A mortalidade do tamponamento sem terapia é elevada. Este diagnóstico ECG se fundamenta na baixa voltagem universal dos QRS em todas as derivações.

Andrés Pérez Riera.